

ご協力頂いている皆様へ

調査2「顕微鏡で撮影した細胞像」を配信させていただきます。

選択肢より推定病変をお答えください。

以下のURLよりアクセスして頂き、回答の入力をお願い申し上げます。

アンケート回答用URL

<http://start30.cubequery.jp/ans-0341249c>



設問4 症例1

症例1の推定診断として正しいものを選んでください。

症例30歳代 子宮頸部頸部LBC標本
パパニコロウ染色

NILM

ASC-US

ASC-H

CIN1/LSIL

CIN2/HSIL

CIN3/HSIL (Severe dysplasia)

HSIL(CIS)

SCC

設問4 症例1



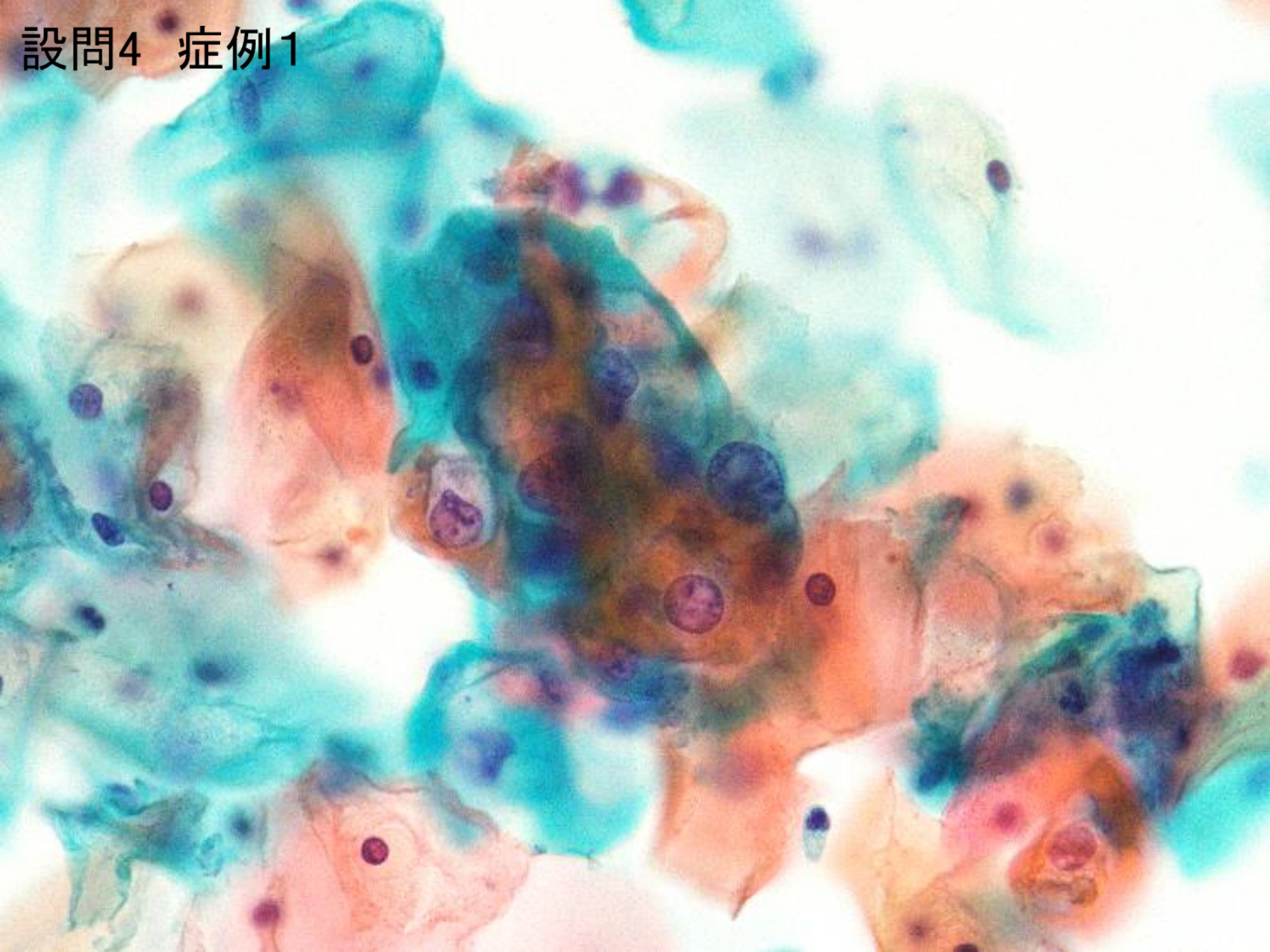

設問4 症例1



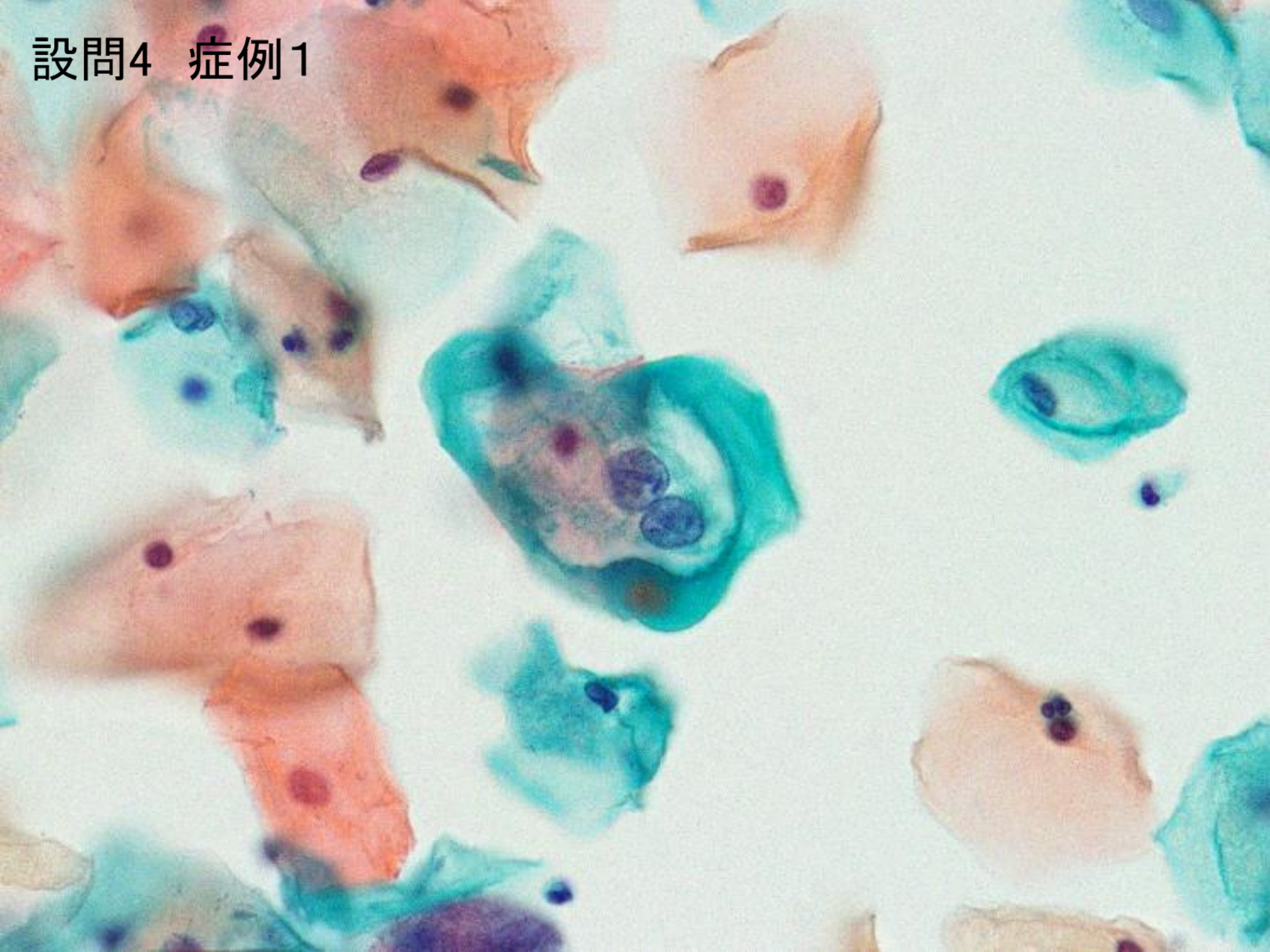

設問4 症例1



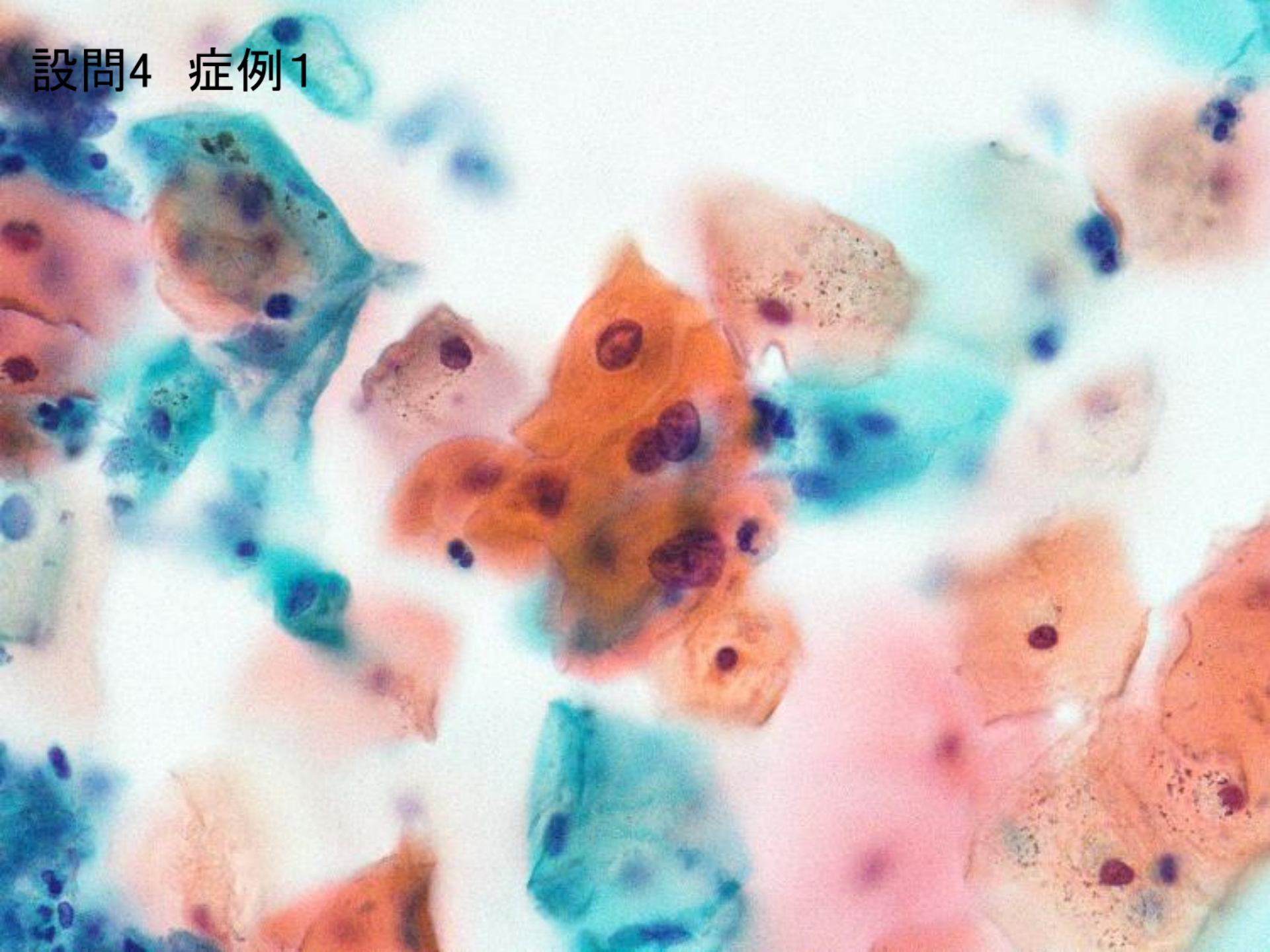

設問4 症例1



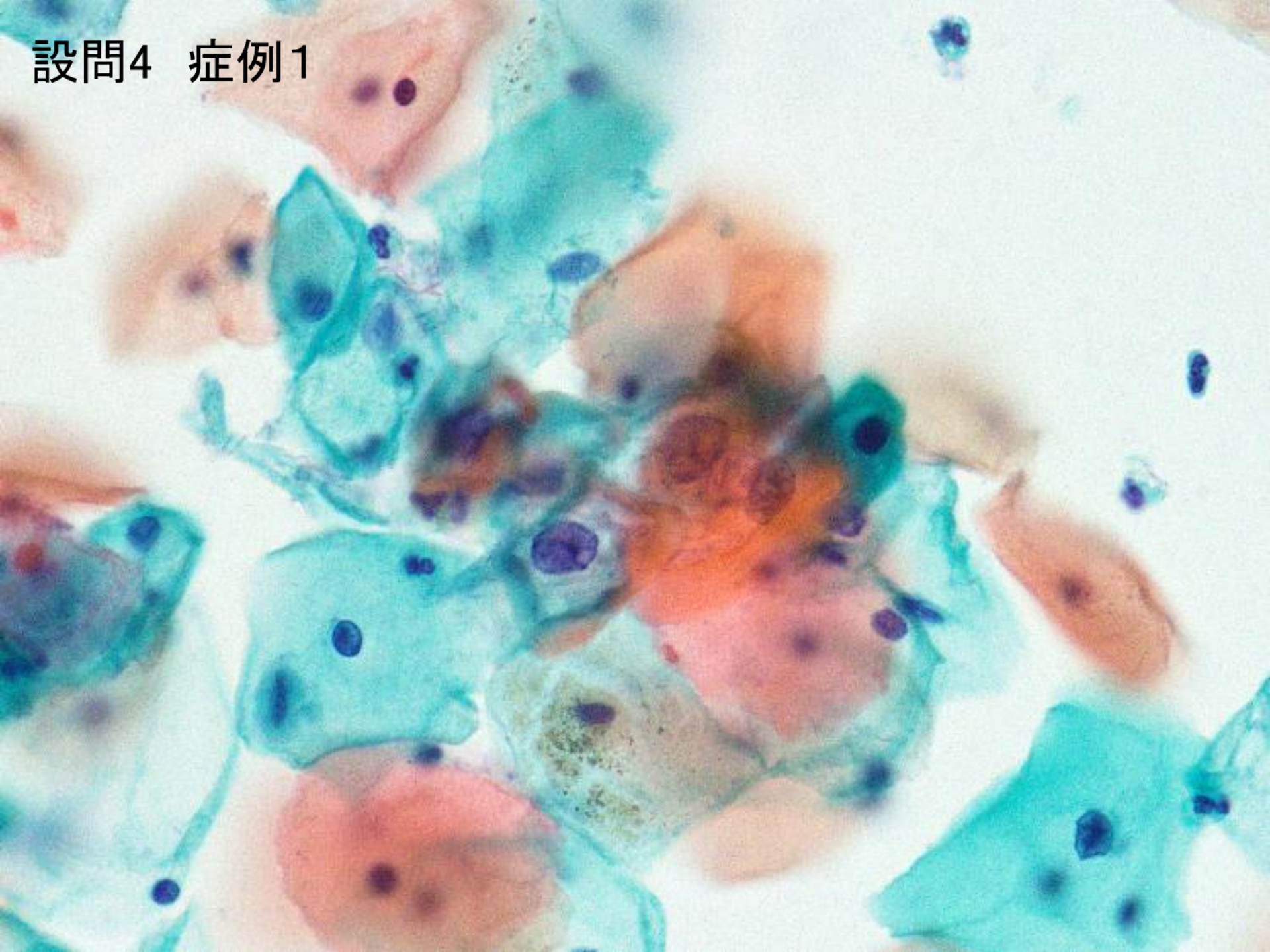

設問5 症例2

症例2の推定診断として正しいものを選んでください。

症例40歳代 子宮頸部頸部LBC標本
パパニコロウ染色

NILM

ASC-US

ASC-H

CIN1/LSIL

CIN2/HSIL

CIN3/HSIL (Severe dysplasia)

HSIL(CIS)

SCC

設問5 症例2



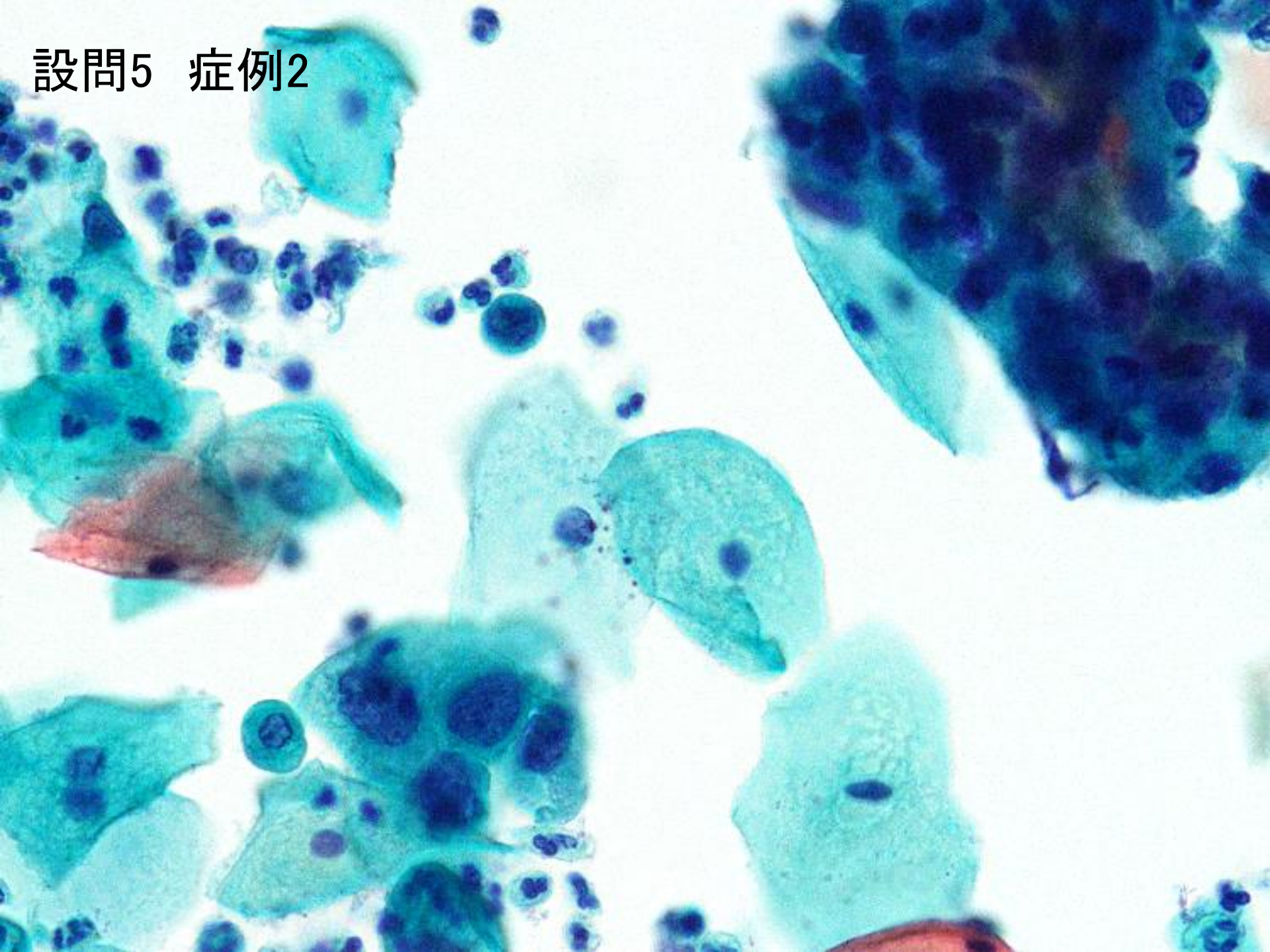

設問5 症例2





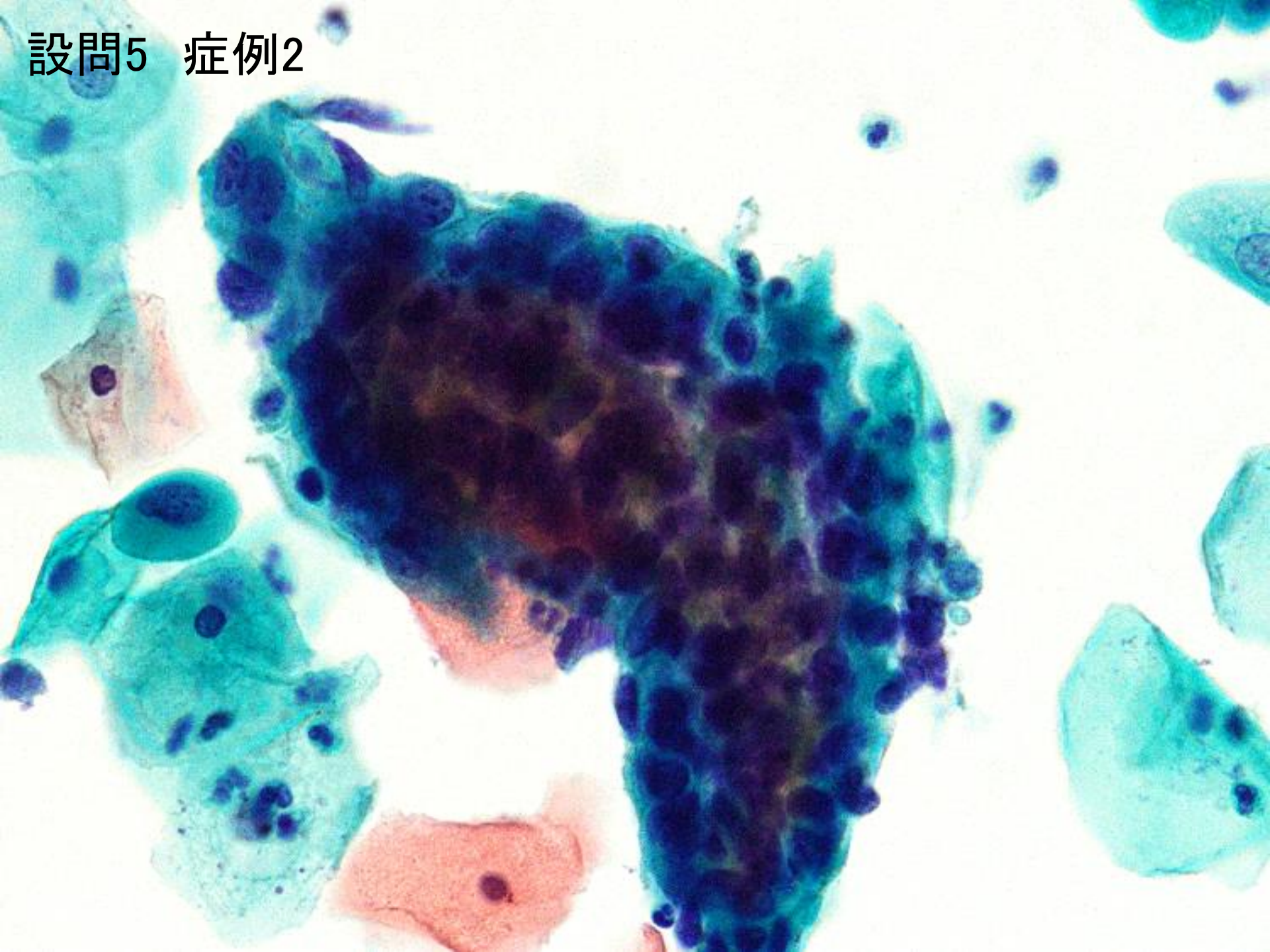

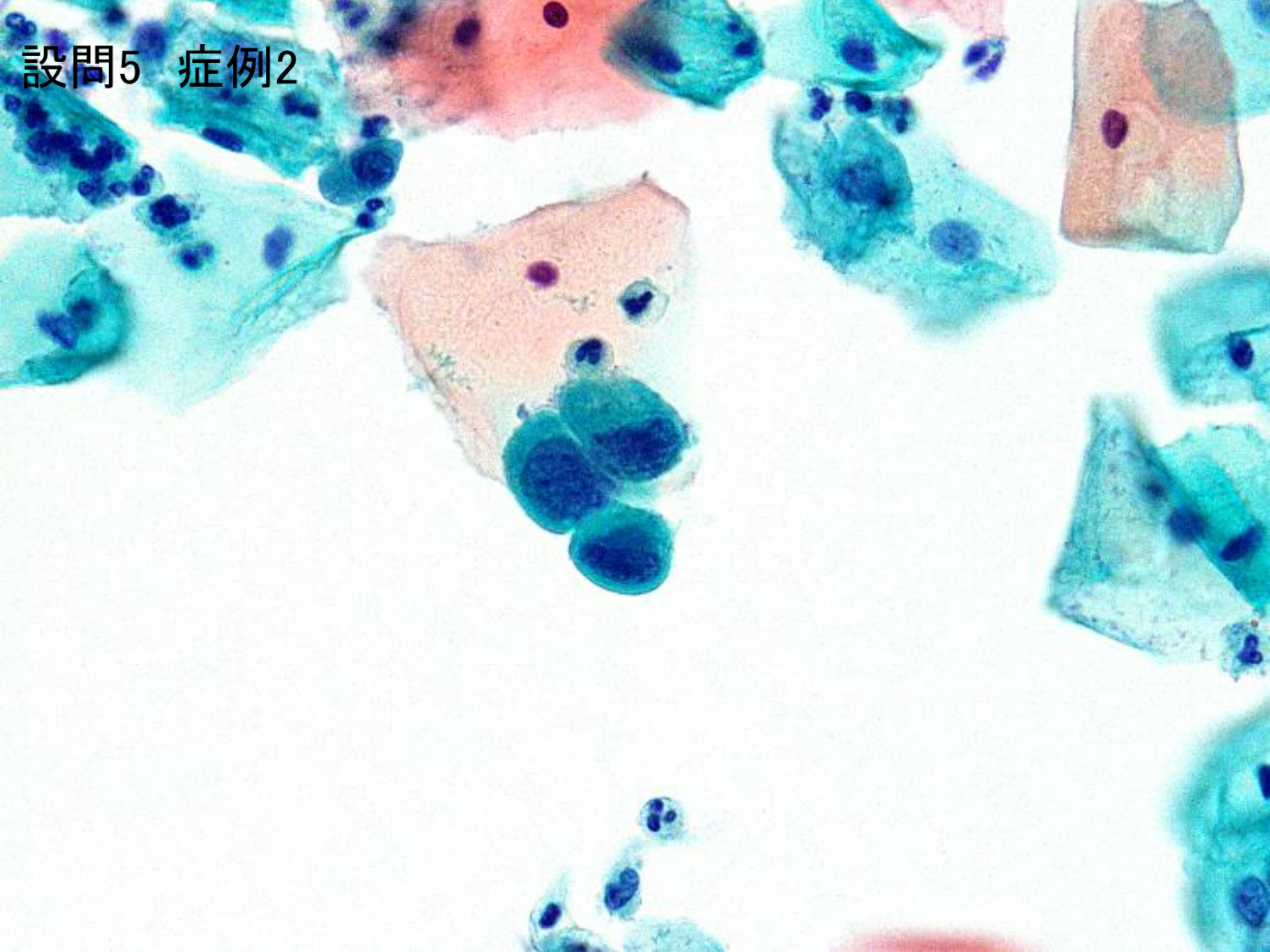

設問5 症例2

設問5 症例2



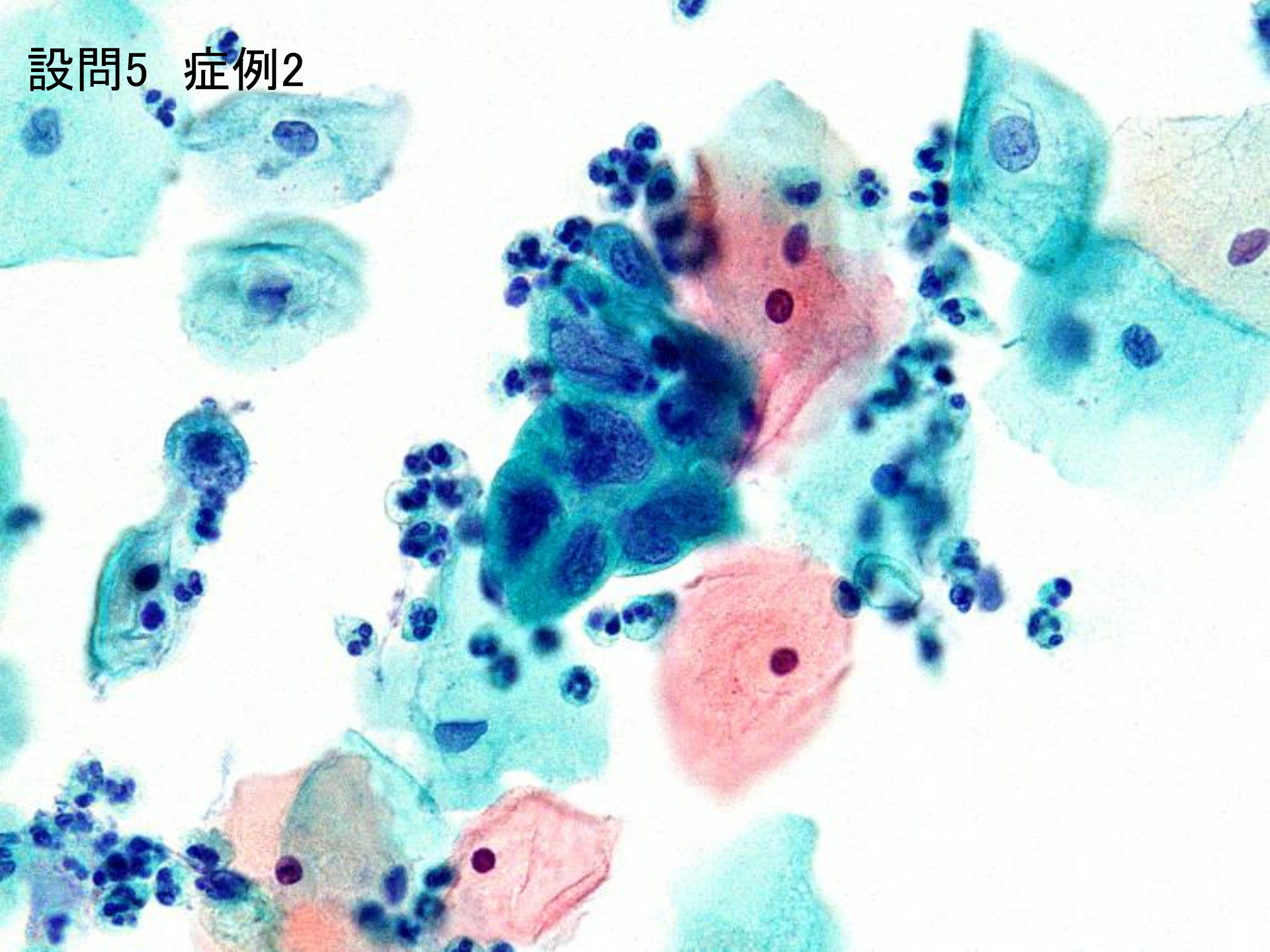

設問6 症例3

症例3の推定診断として正しいものを選んでください。

症例70歳代男性 左肺上葉擦過標本
パapanicolaou染色

No malignant cells

Squamous cell carcinoma

Adenocarcinoma

Small cell carcinoma

Malignant lymphoma

Metastatic adenocarcinoma

設問6 症例3



設問6 症例3



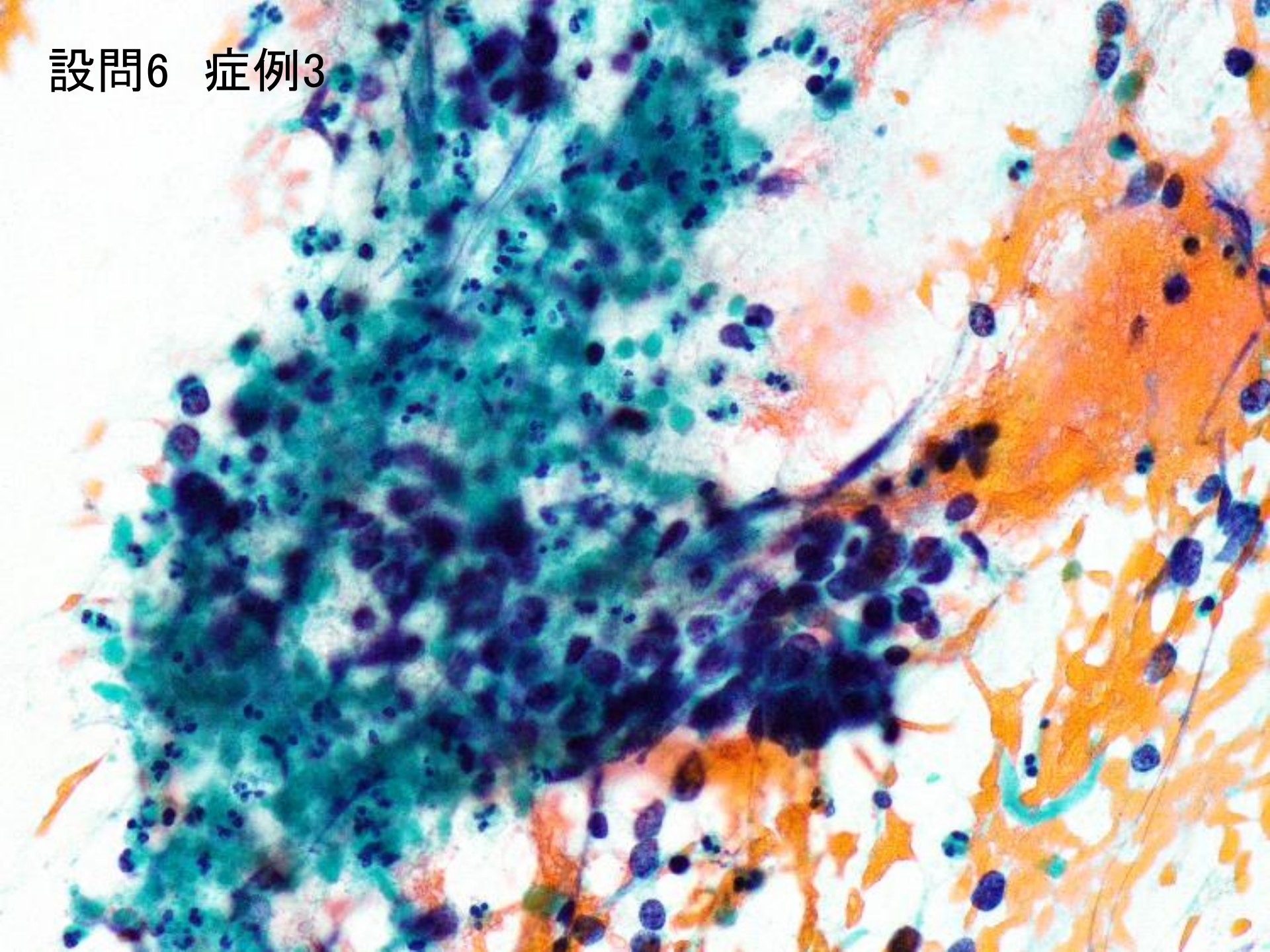

設問6 症例3



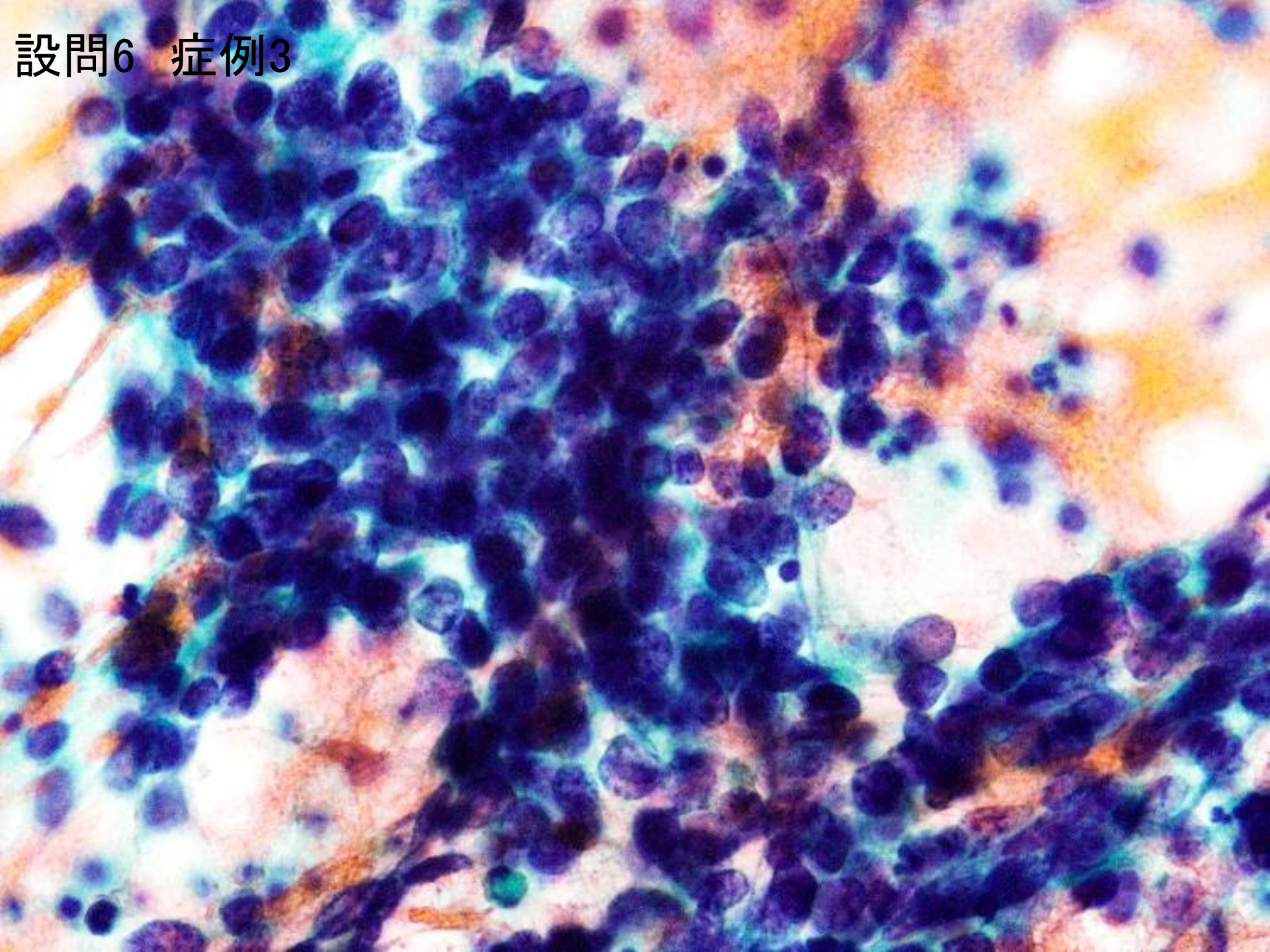

設問6 症例3



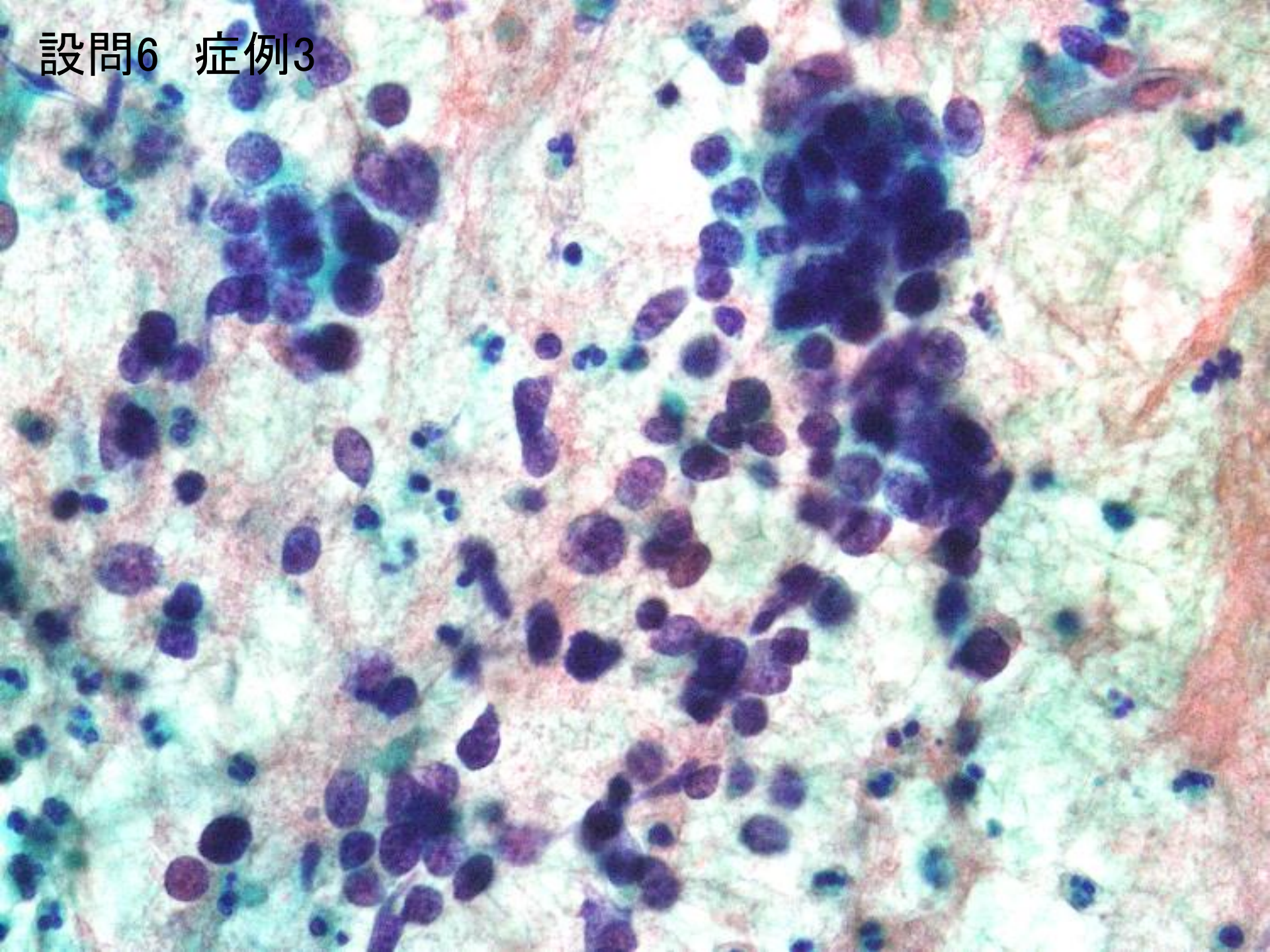

設問7 症例4

症例4の推定診断として正しいものを選んでください。

症例60歳代女性 左肺下葉擦過標本

パパニコロウ染色

既往歴：直腸癌

No malignant cells

Squamous cell carcinoma

Adenocarcinoma

Small cell carcinoma

Malignant lymphoma

Metastatic adenocarcinoma

設問7 症例4



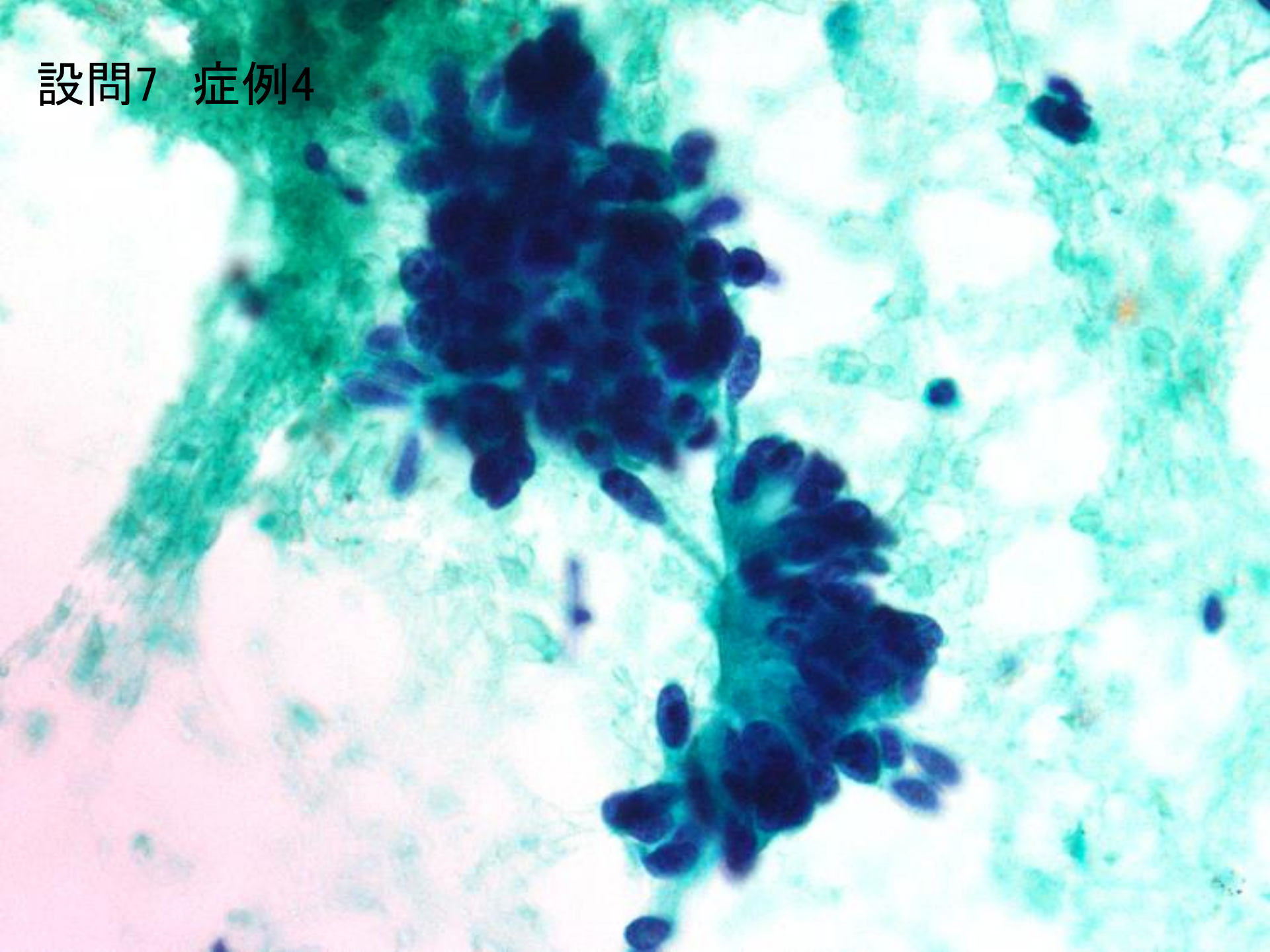

設問7 症例4



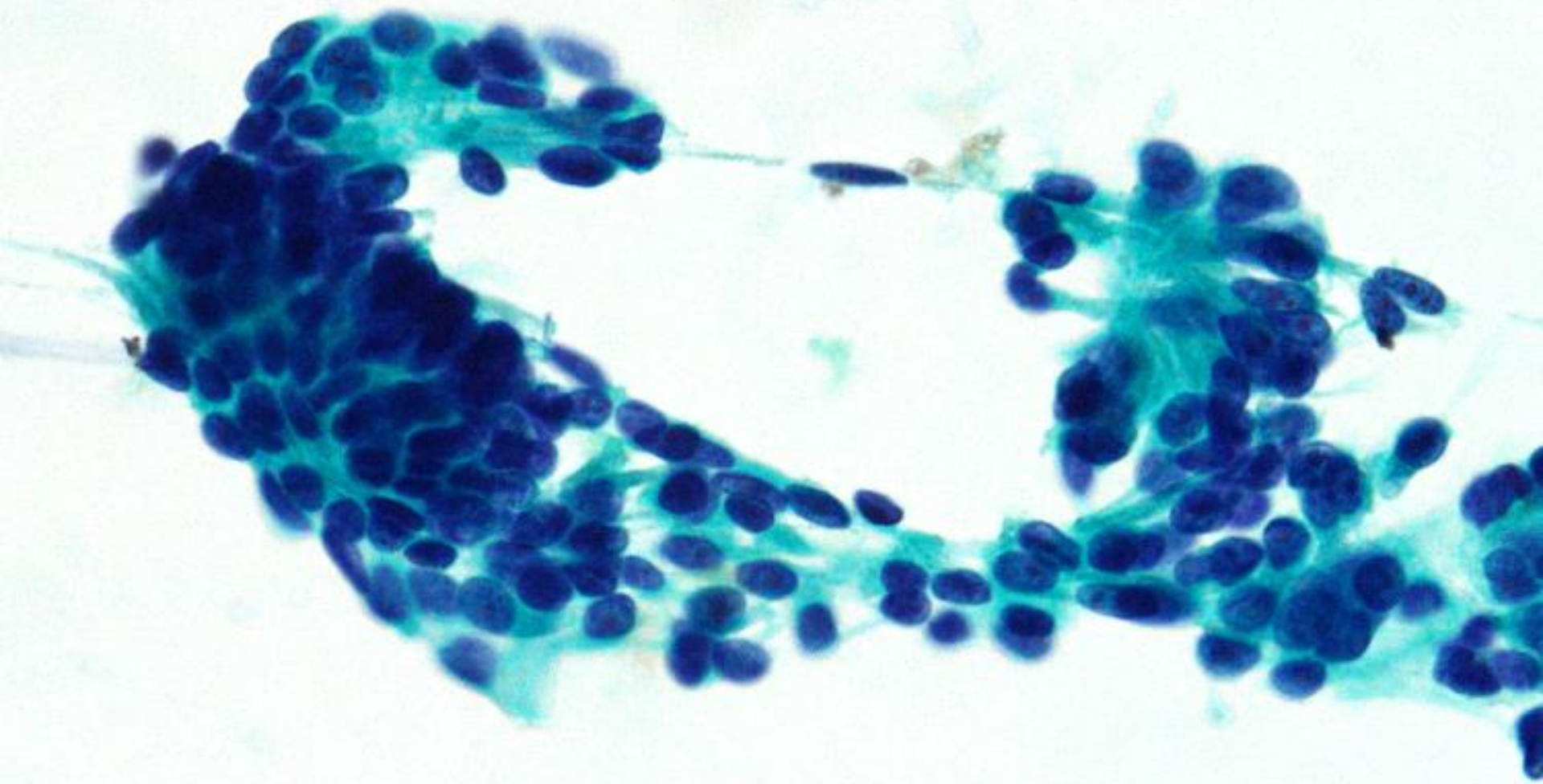

設問7 症例4



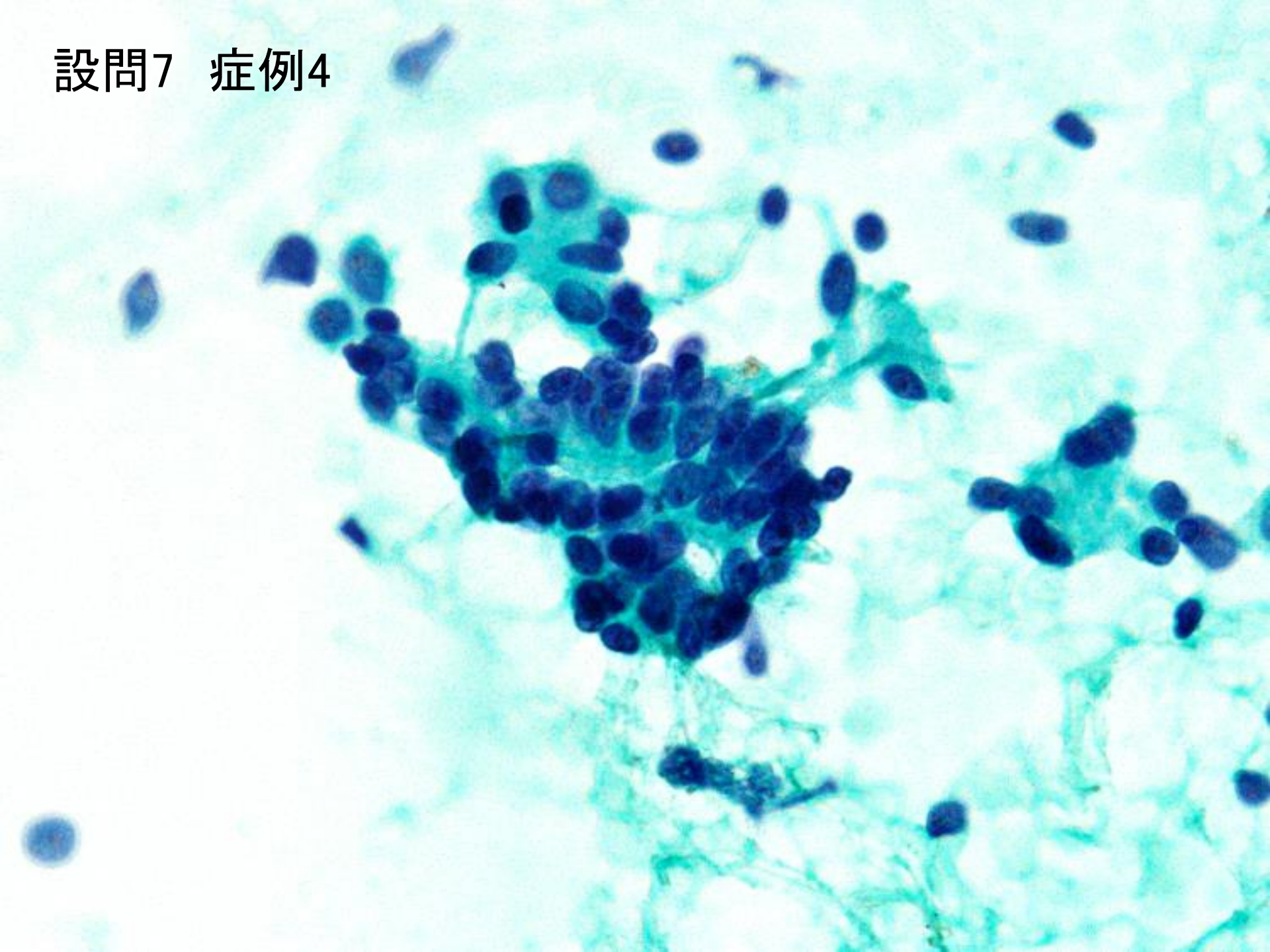

設問7 症例4



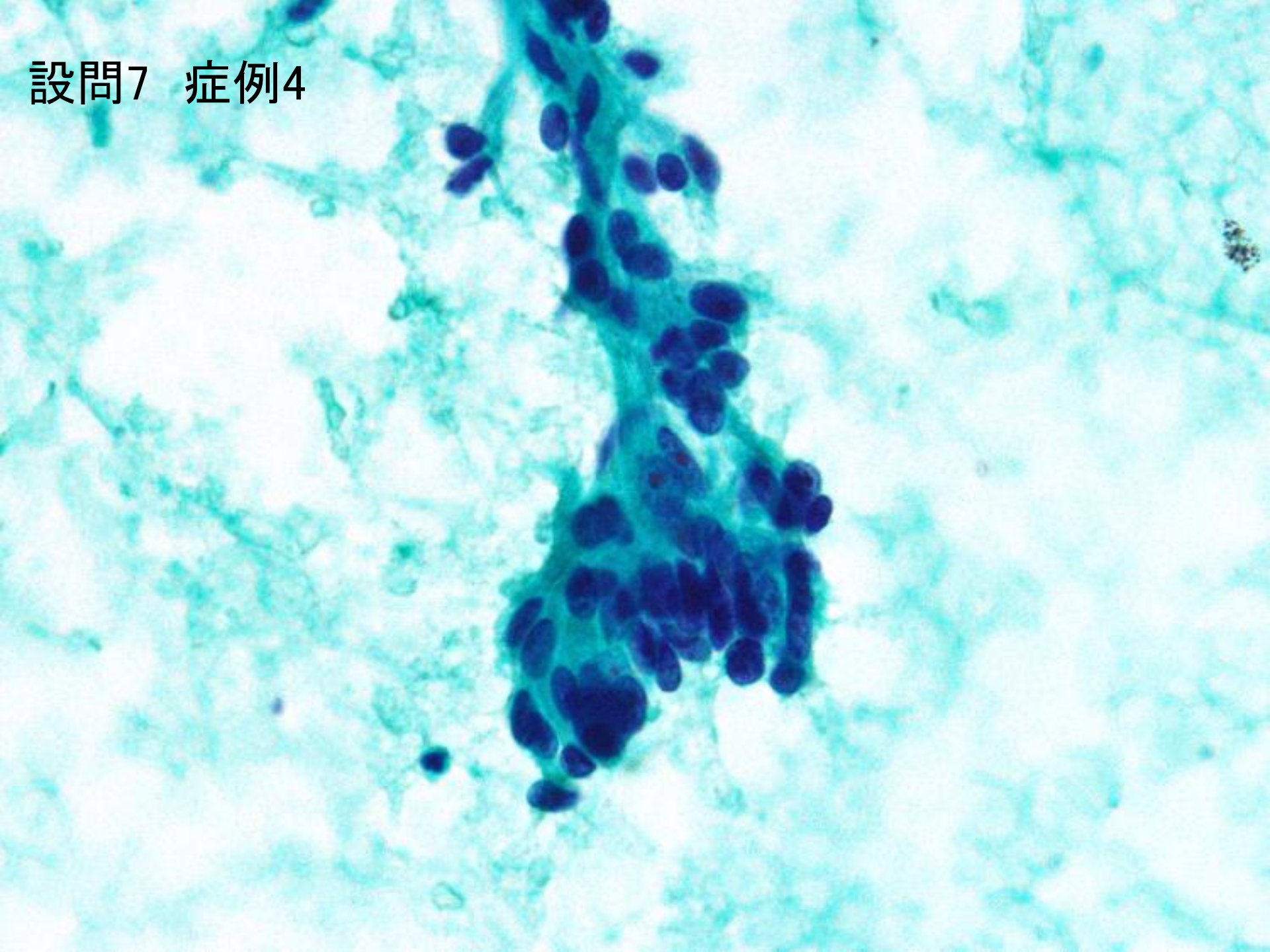

設問8 症例5

症例5の推定診断として正しいものを選んでください。

症例70歳代女性 甲状腺左葉腫瘍穿刺吸引標本
パパニコロウ染色、ギムザ染色

No malignant cells

Adenomatous nodule

Papillary carcinoma

Medullary carcinoma

Follicular tumor

設問8 症例5



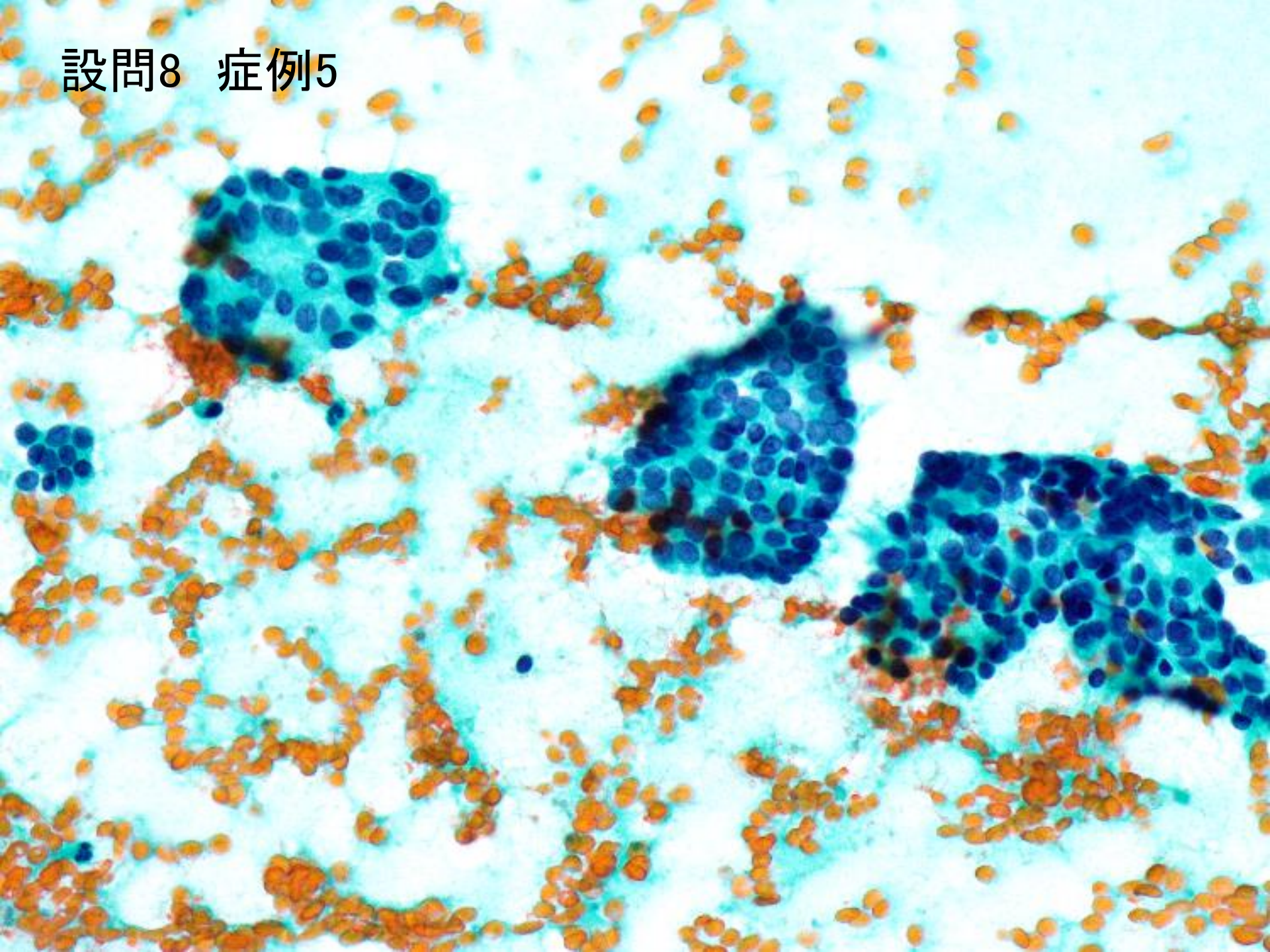

設問8 症例5

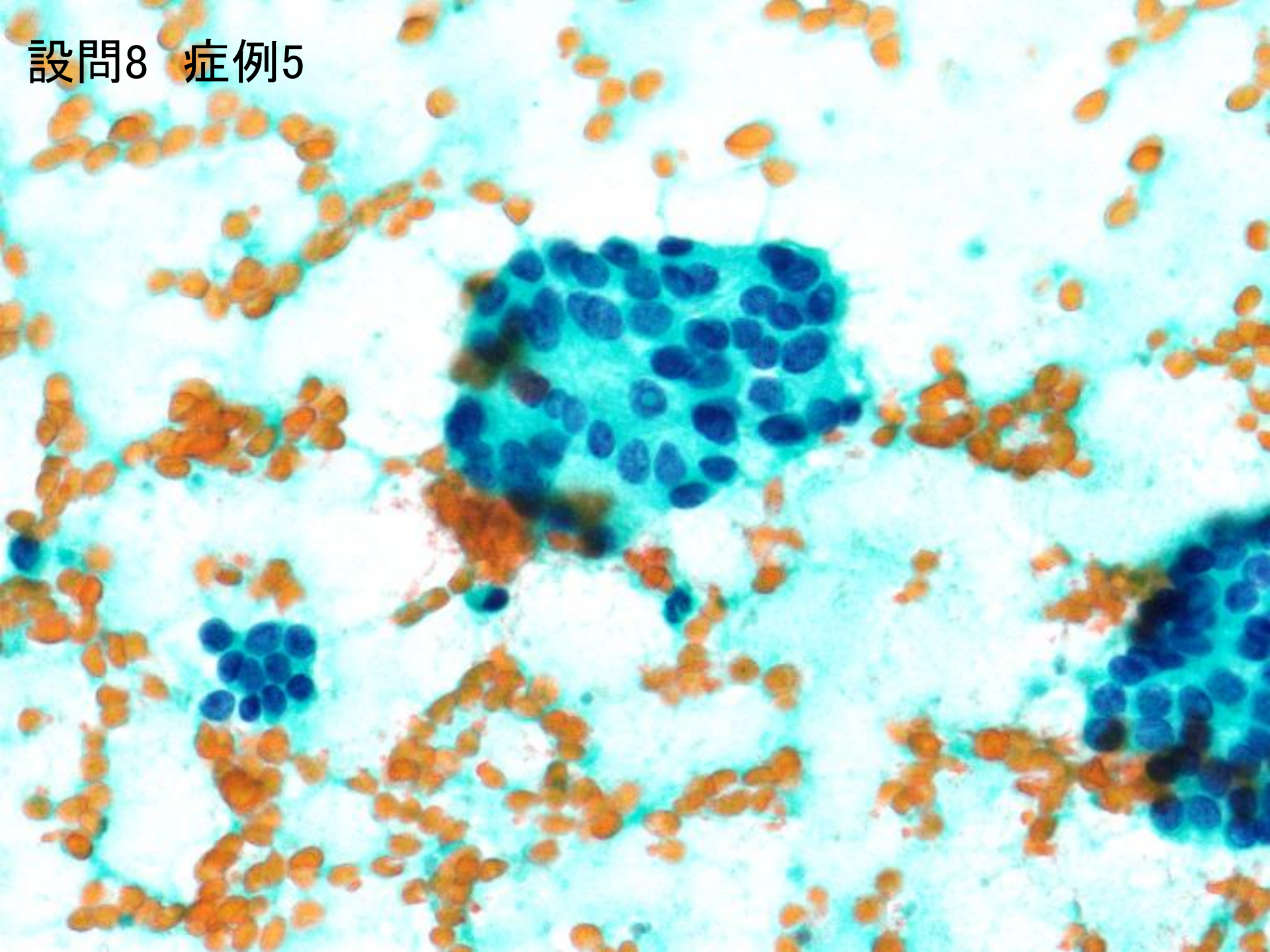

設問8 症例5



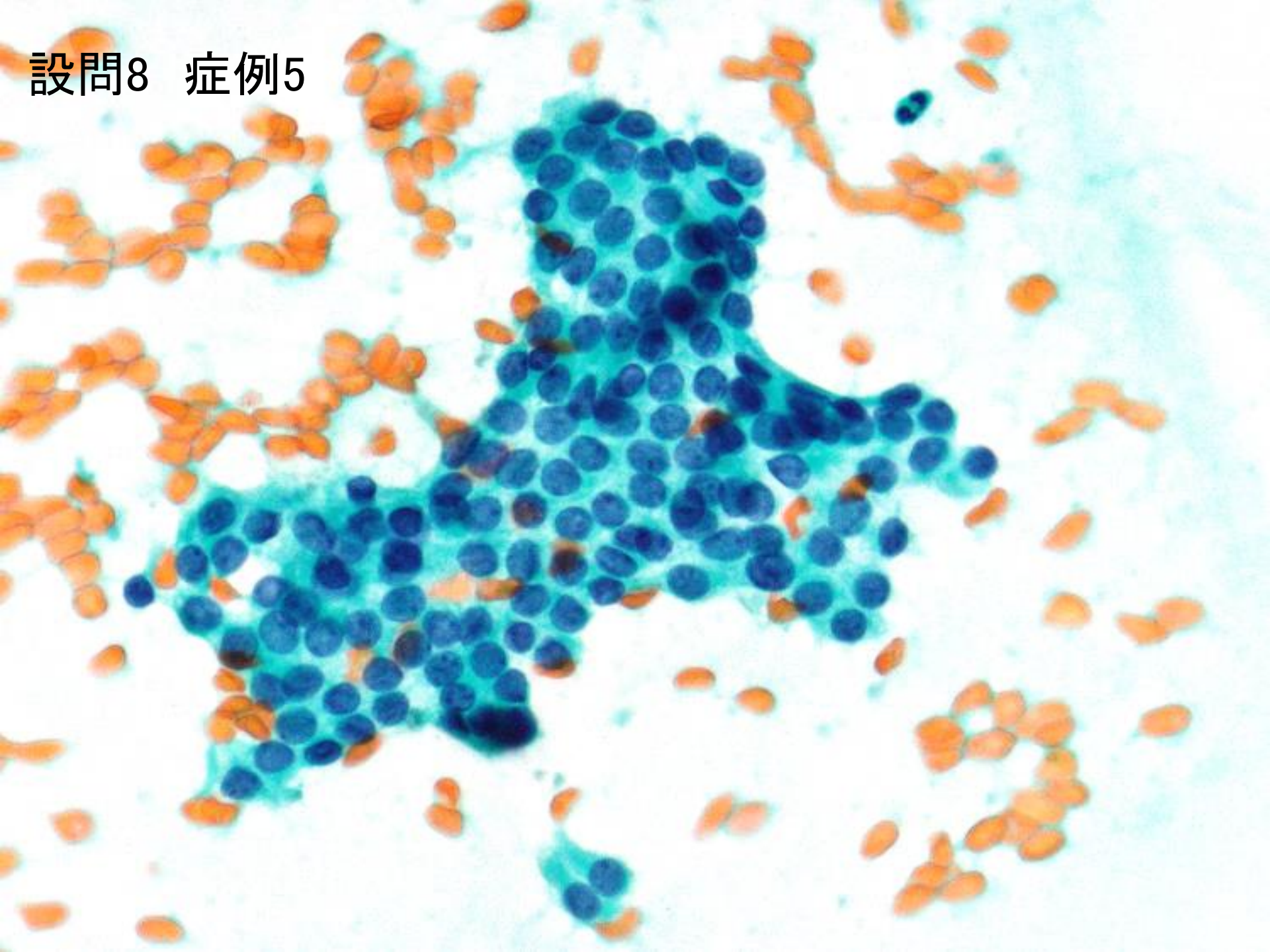

設問8 症例5

ギムザ染色



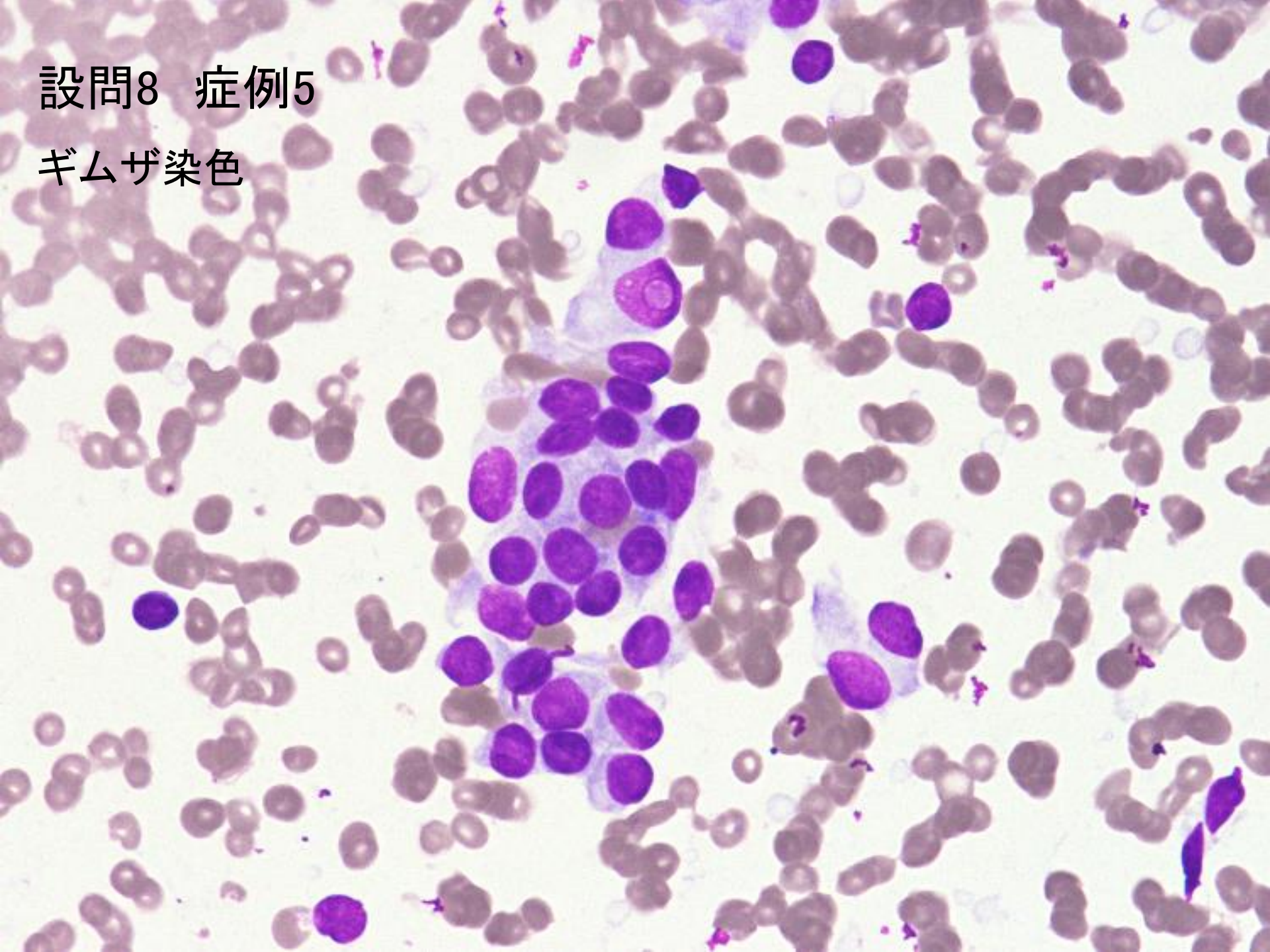

設問9 症例6

症例6の推定診断として正しいものを選んでください。

症例70歳代女性 右乳房腫瘤穿刺吸引標本
パパニコロウ染色、ギムザ染色

No malignant cells

Fibroadenoma

Intraductal papilloma

Invasive ductal carcinoma

Ductal carcinoma in situ

設問9 症例6



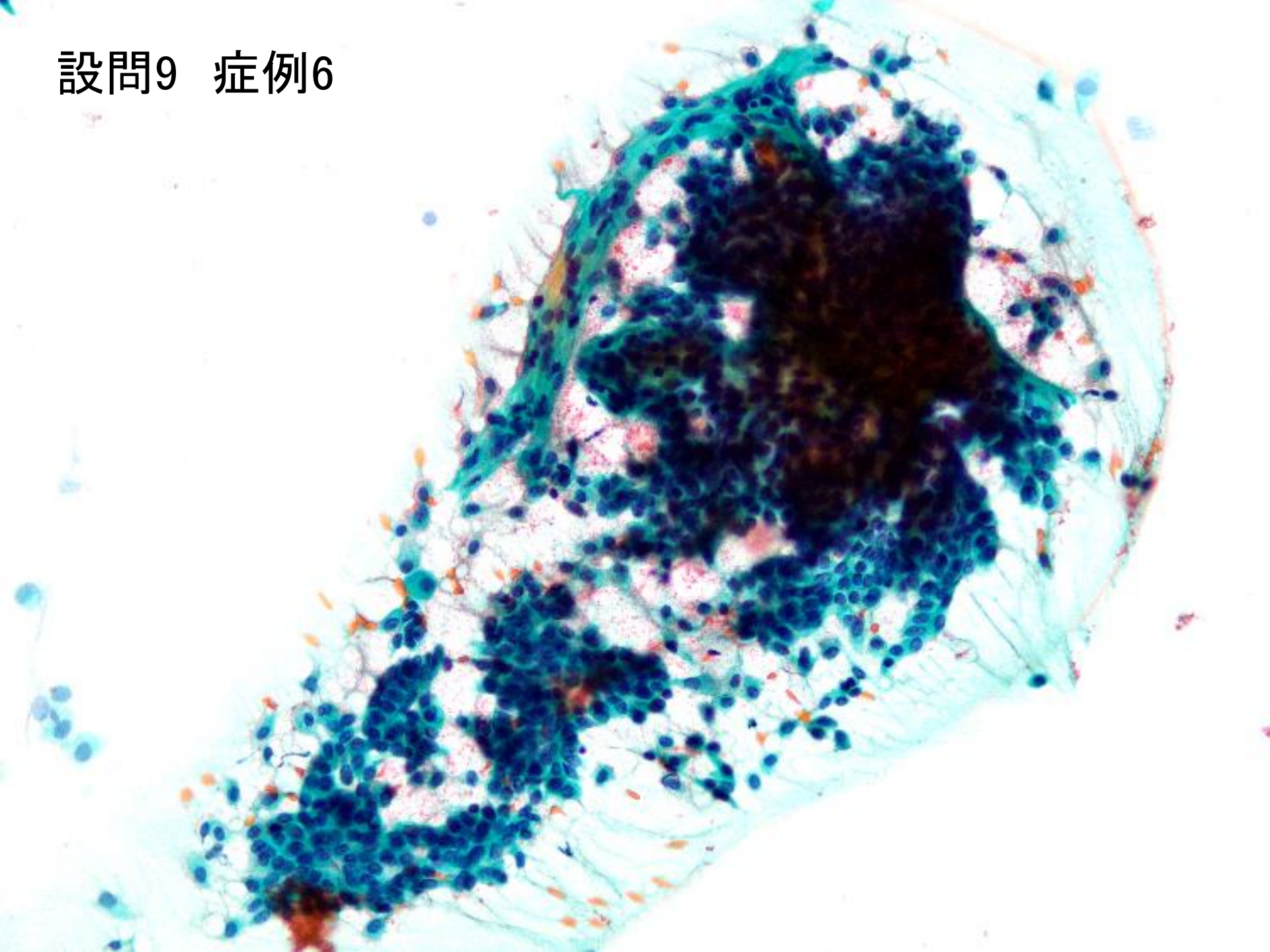

設問9 症例6

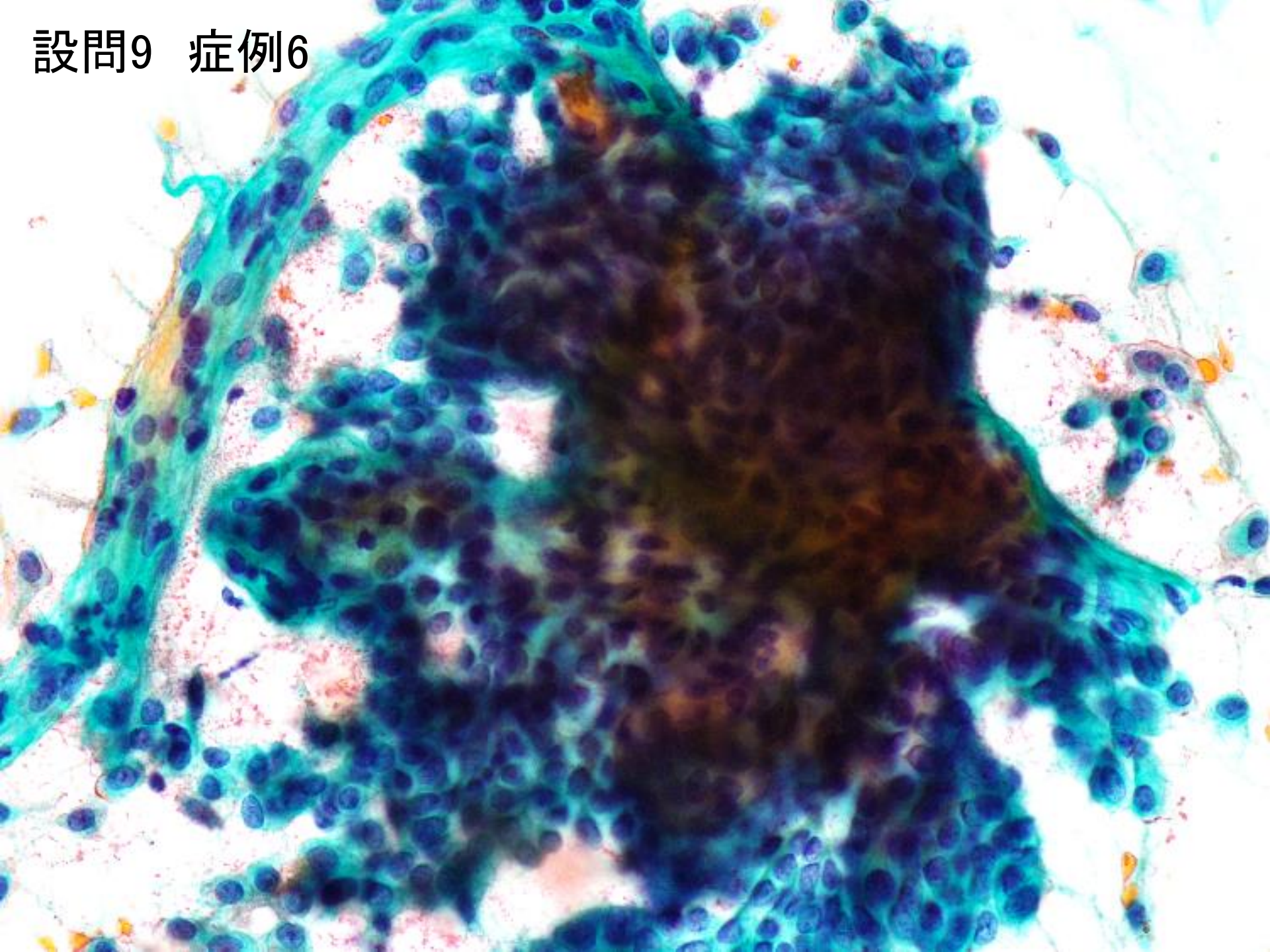

設問9 症例6



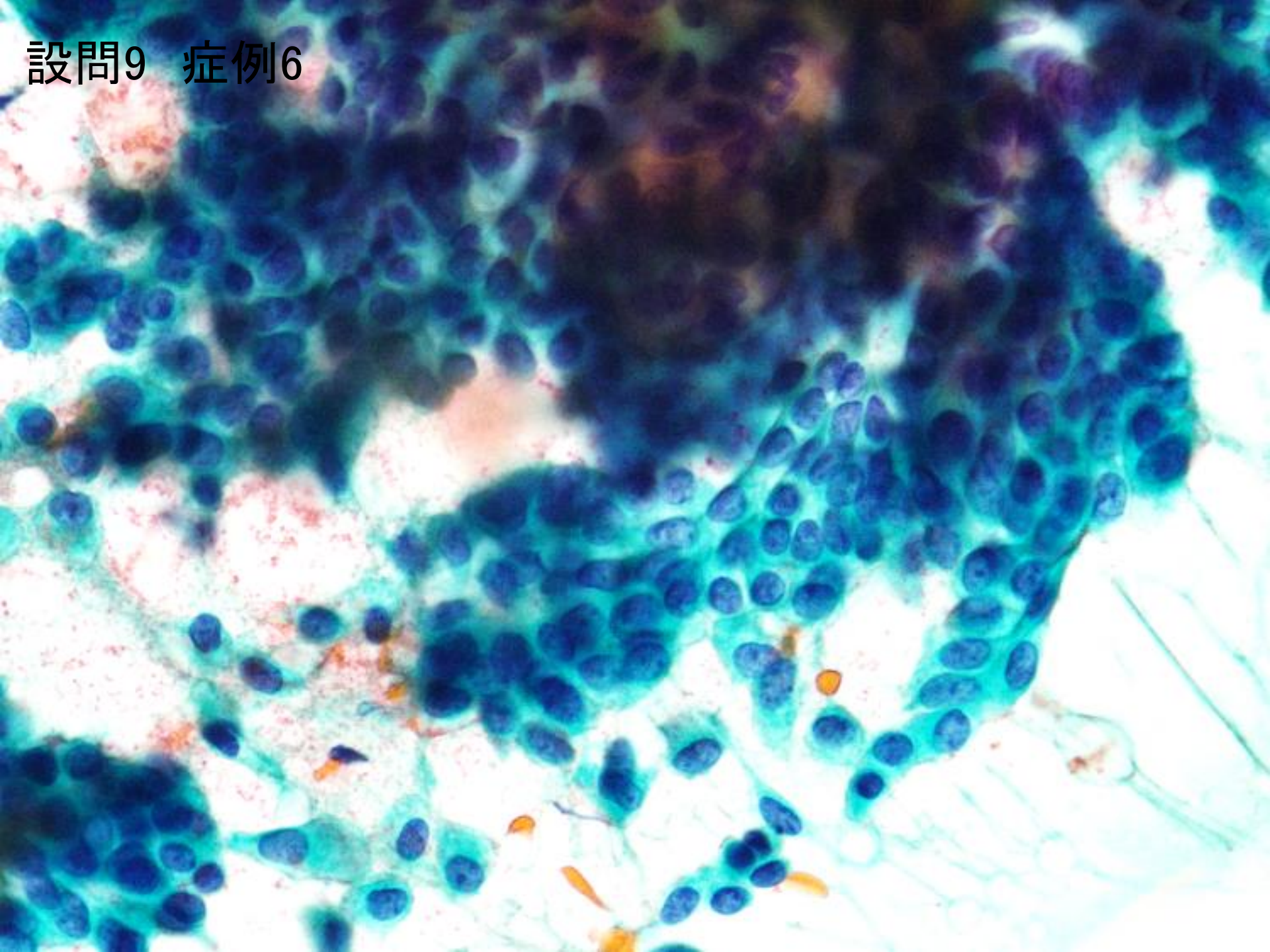

設問9 症例6





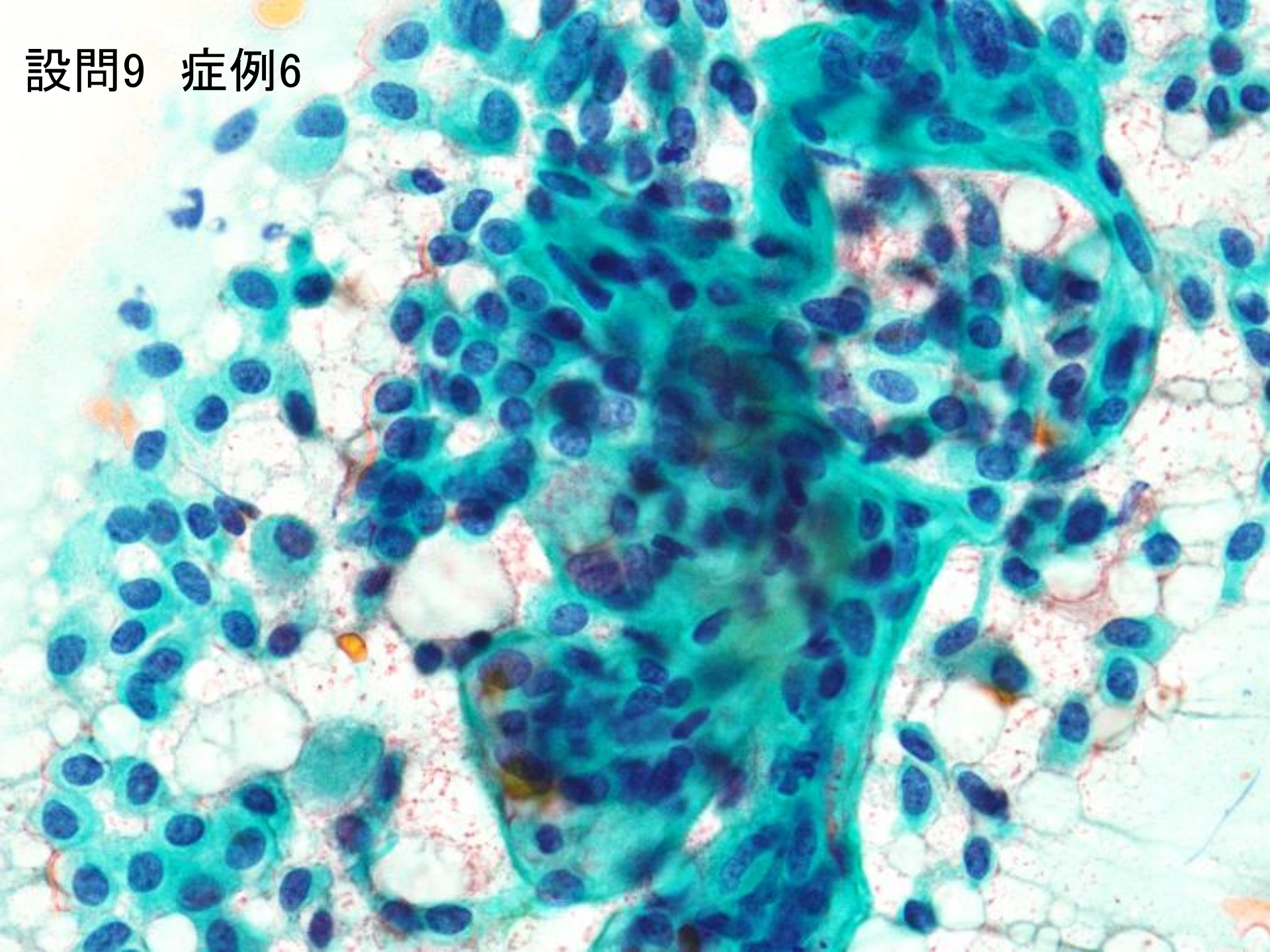

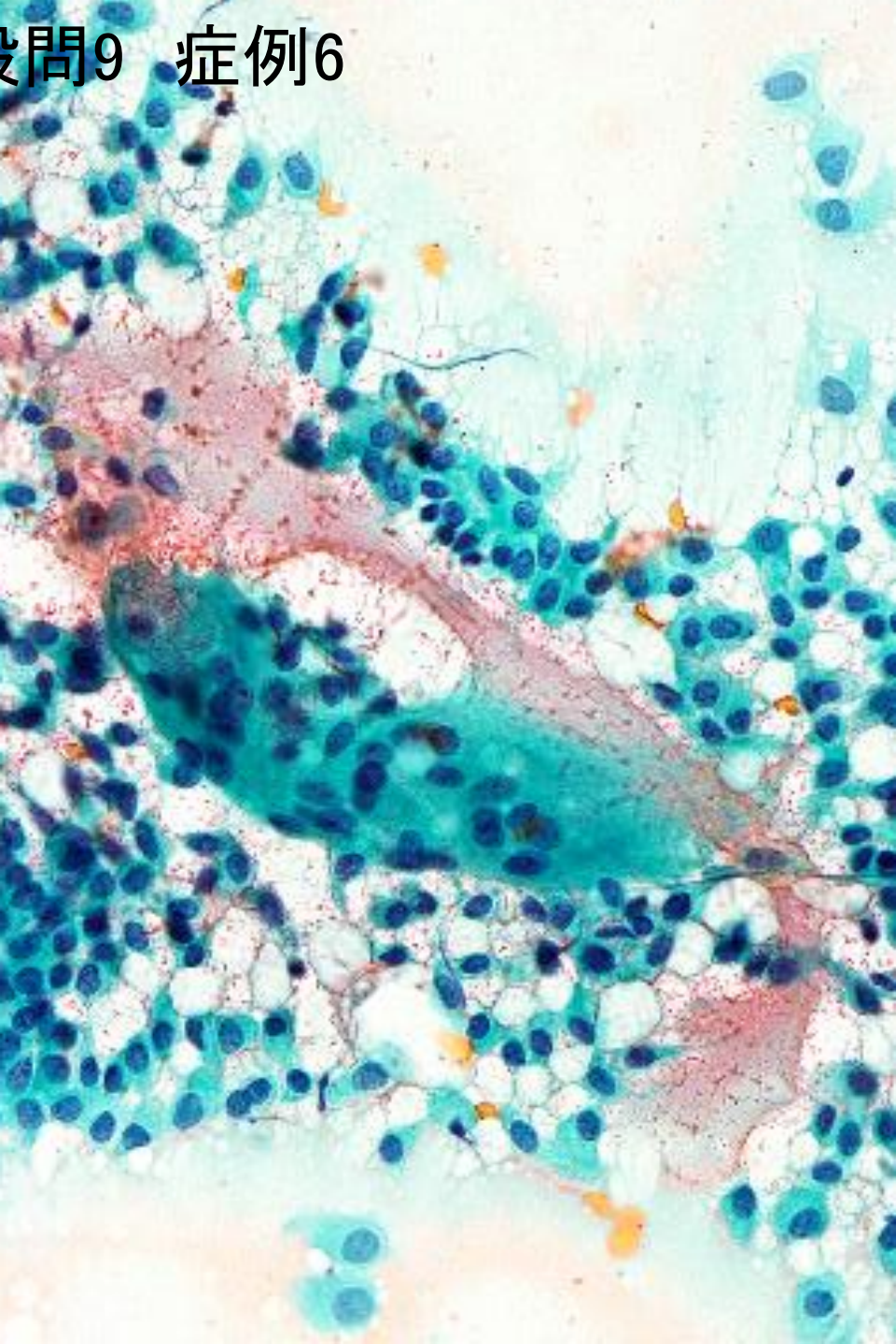

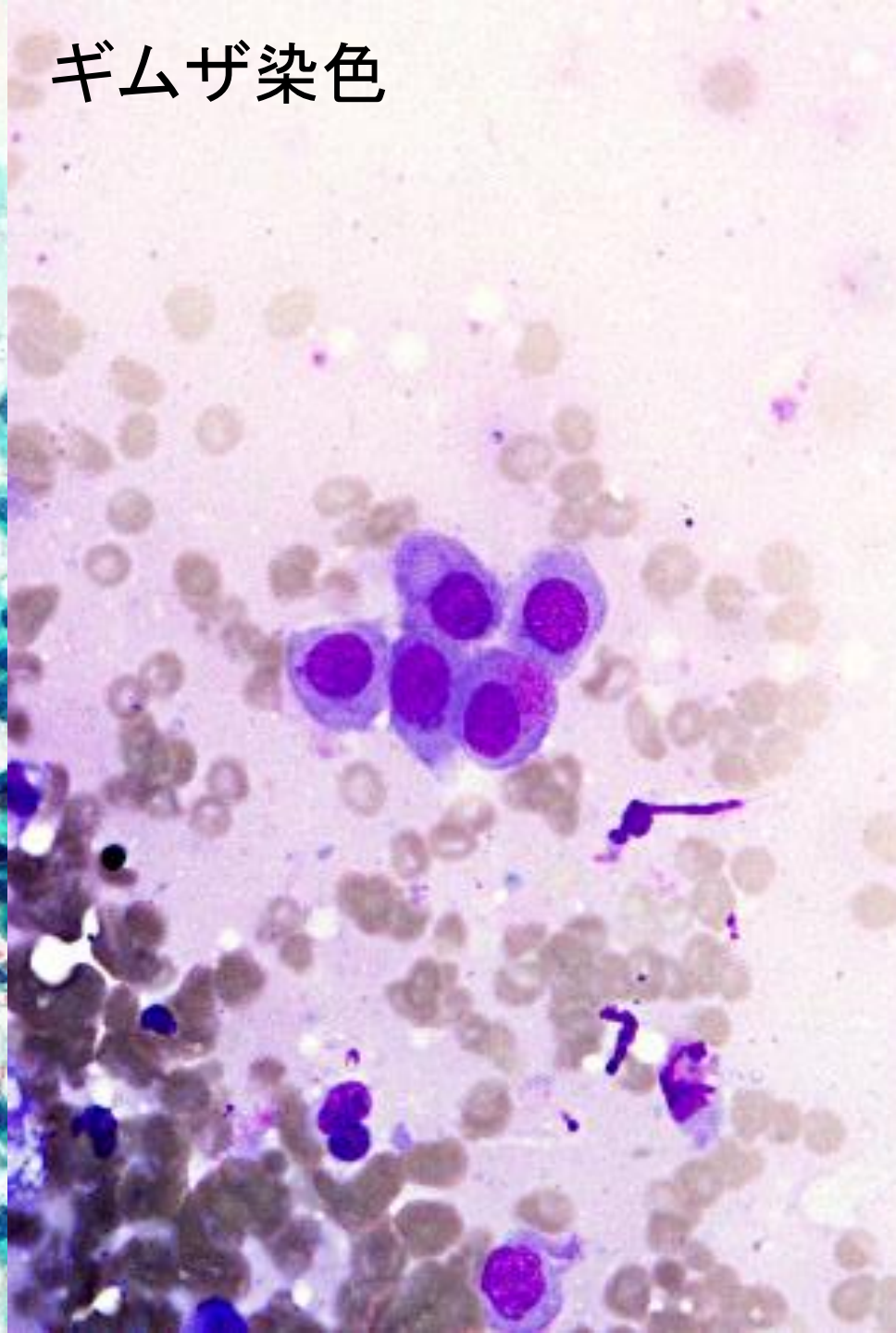

設問10 症例7

症例7の推定診断として正しいものを選んでください。

症例70歳代女性 洗淨腹水標本

パパニコロウ染色、Diff-quick染色、PAS反応

No malignant cells

Reactive mesothelial cells

Malignant mesothelioma

Disseminated adenocarcinoma

Malignant lymphoma

設問10 症例7



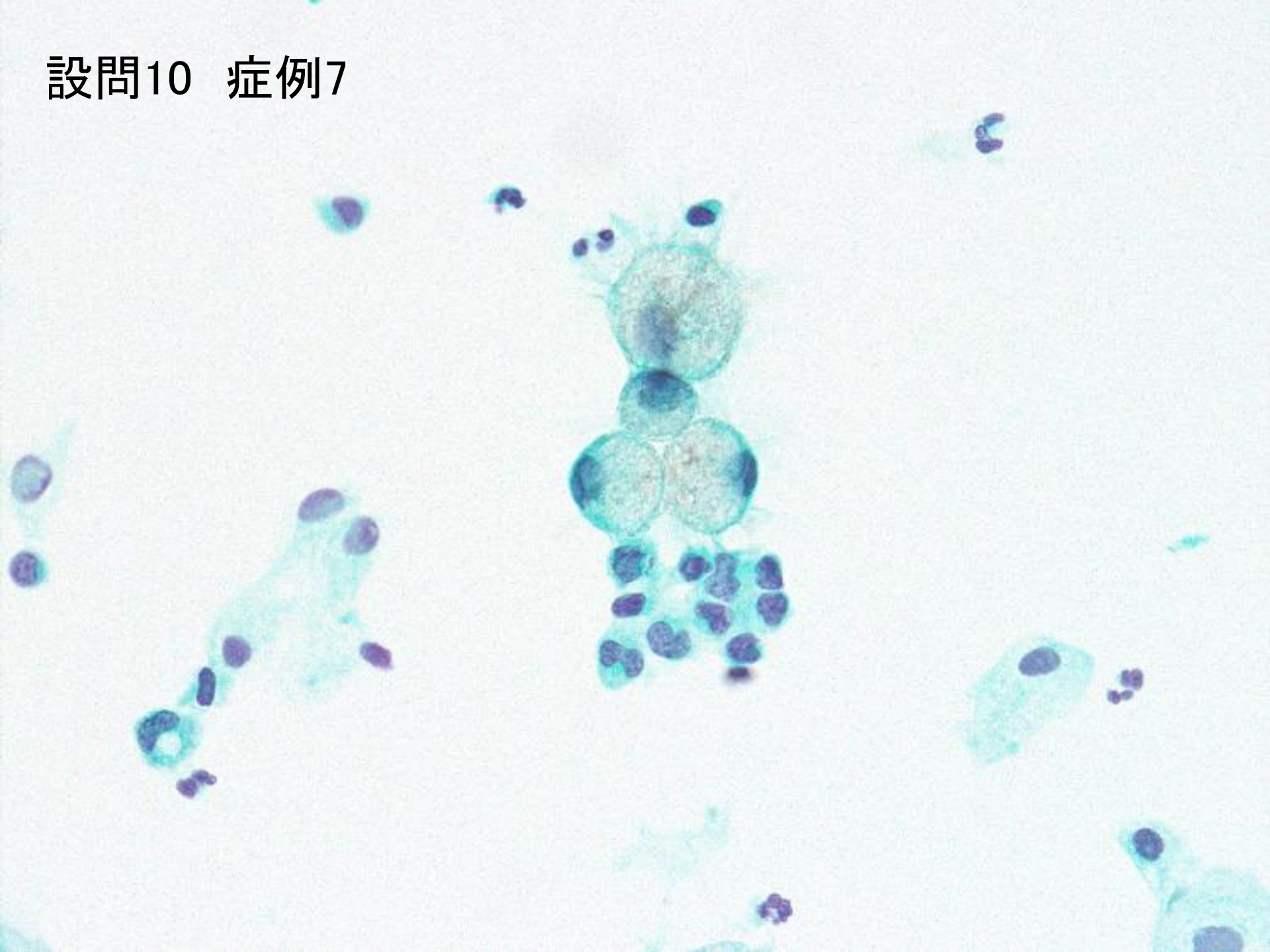

設問10 症例7



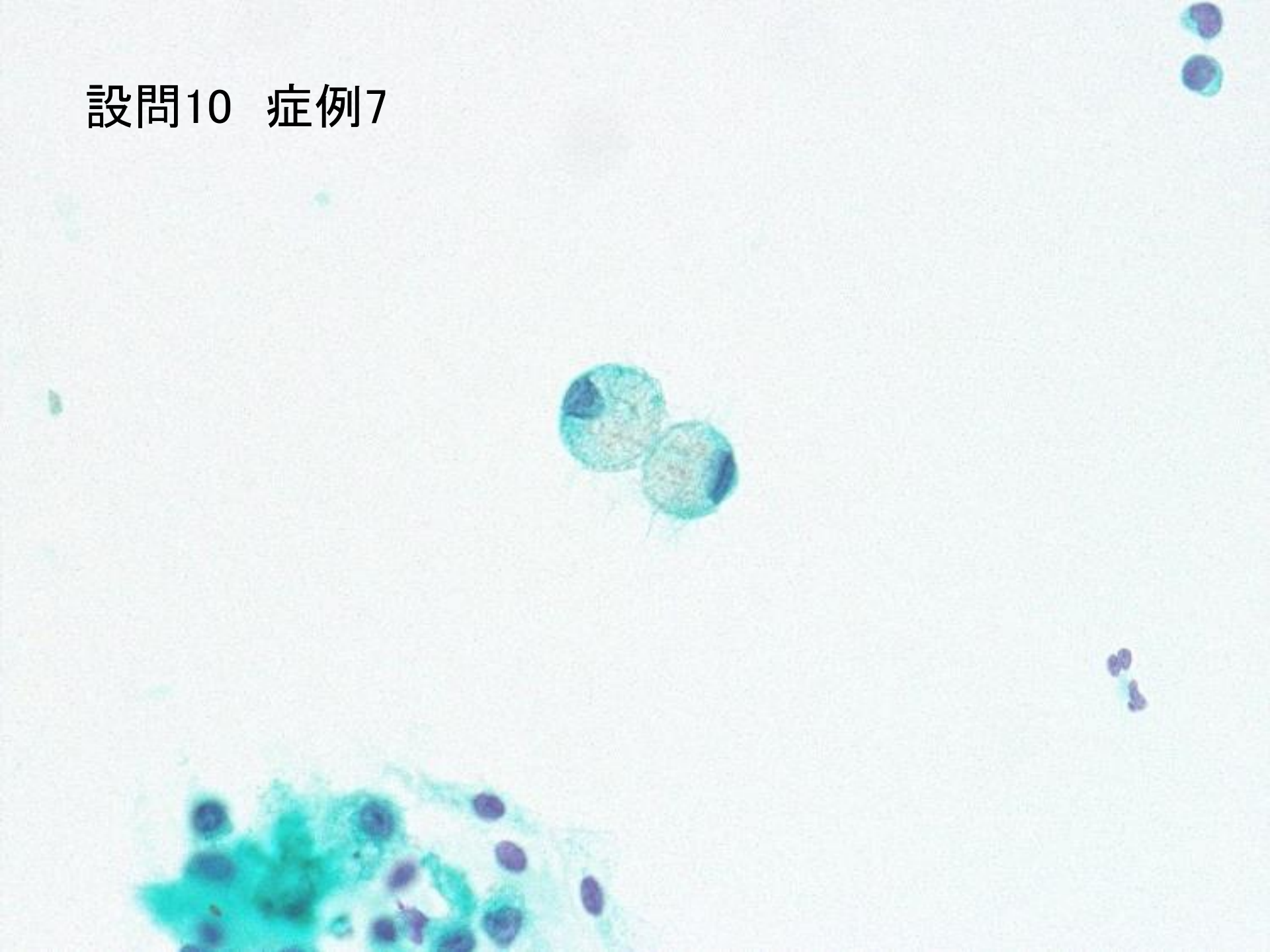

設問10 症例7
Diff-quick染色



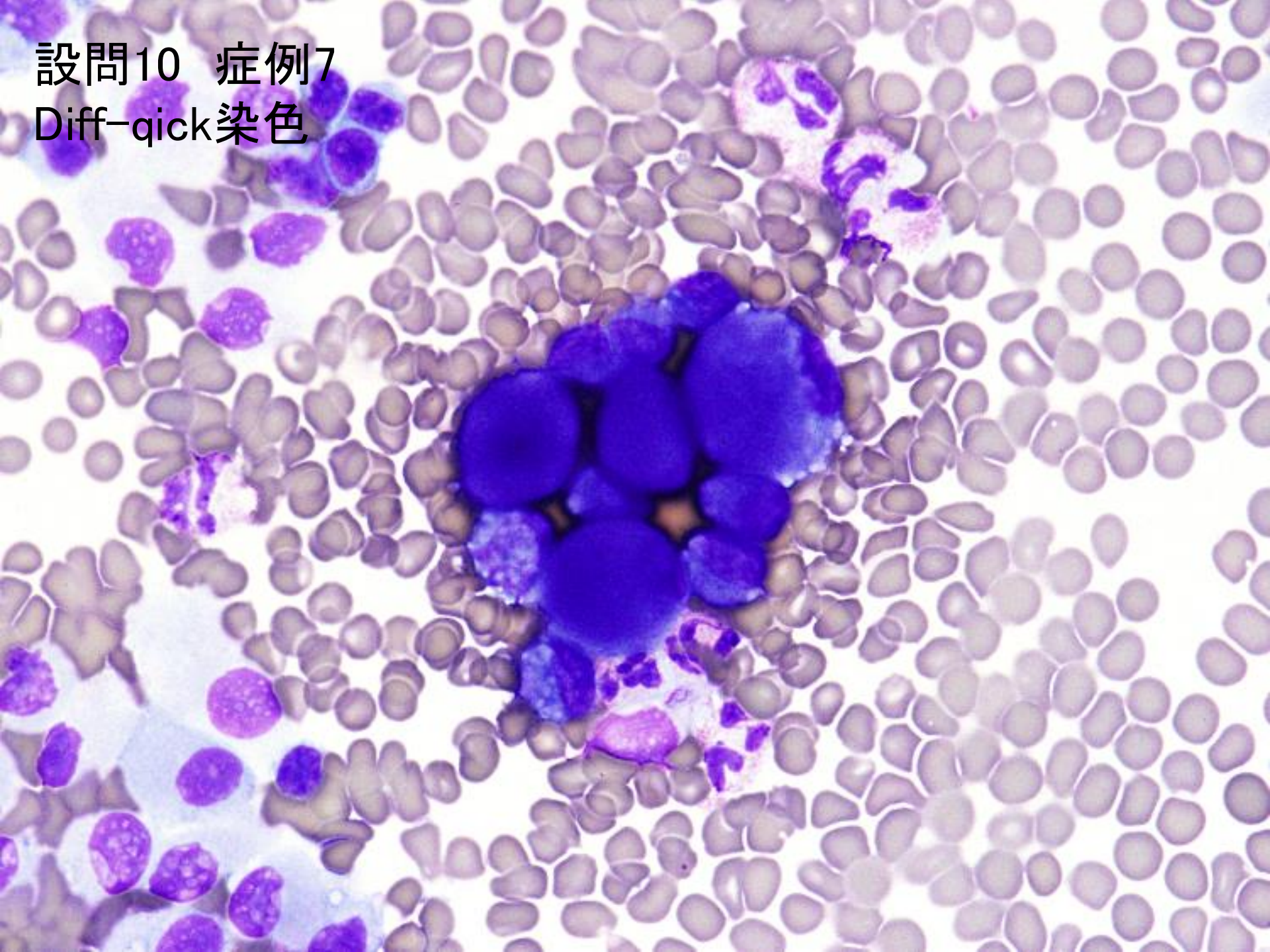

設問10 症例7
PAS反応



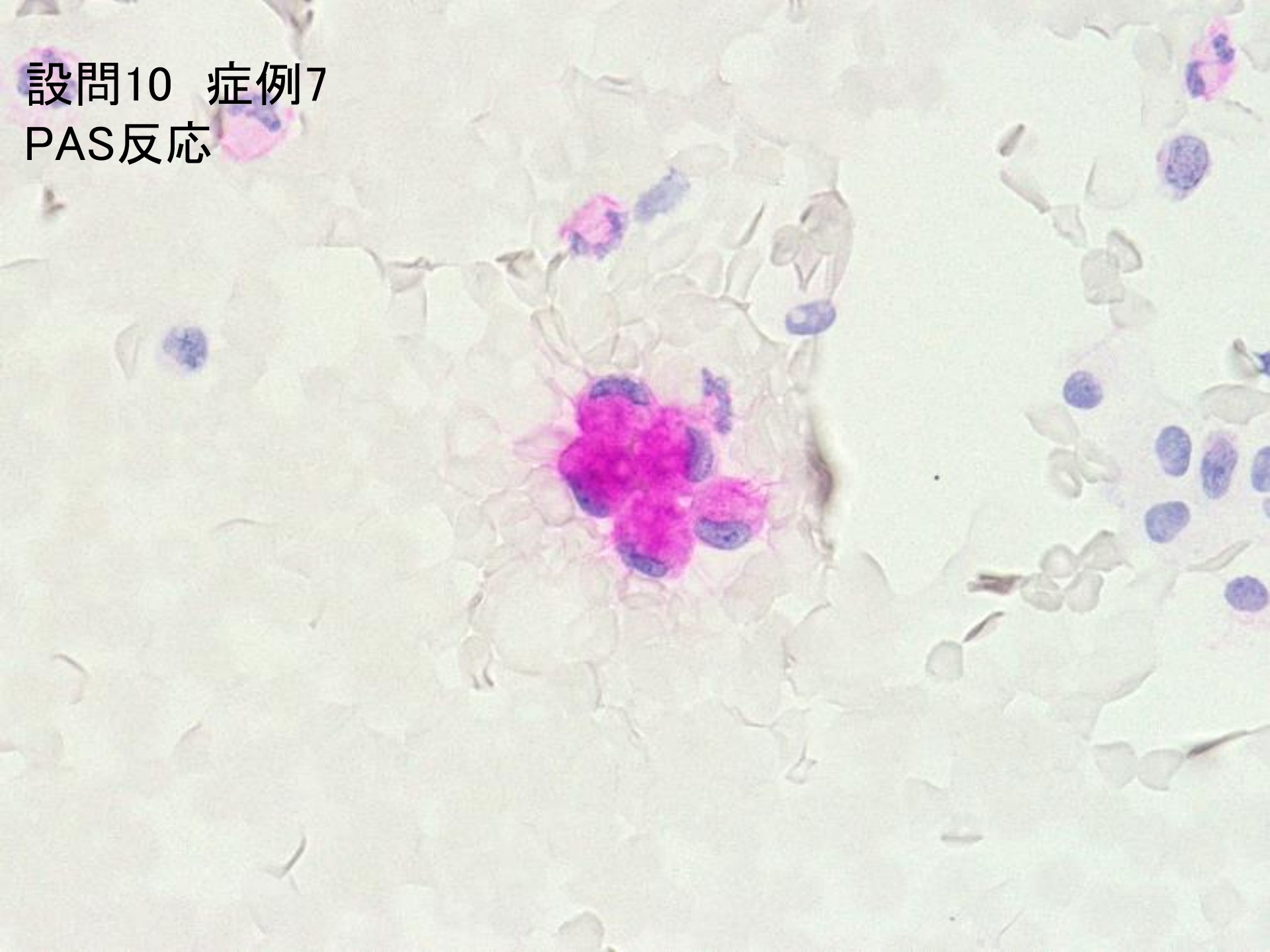

設問11 症例8

症例8の推定診断として正しいものを選んでください。
症例20歳代女性 左頸部リンパ節穿刺吸引標本
パパニコロウ染色、ギムザ染色

No malignant cells

Reactive lymphoid hyperplasia

Necrotizing lymphadenitis

Malignant lymphoma

Metastatic adenocarcinoma

設問11 症例8



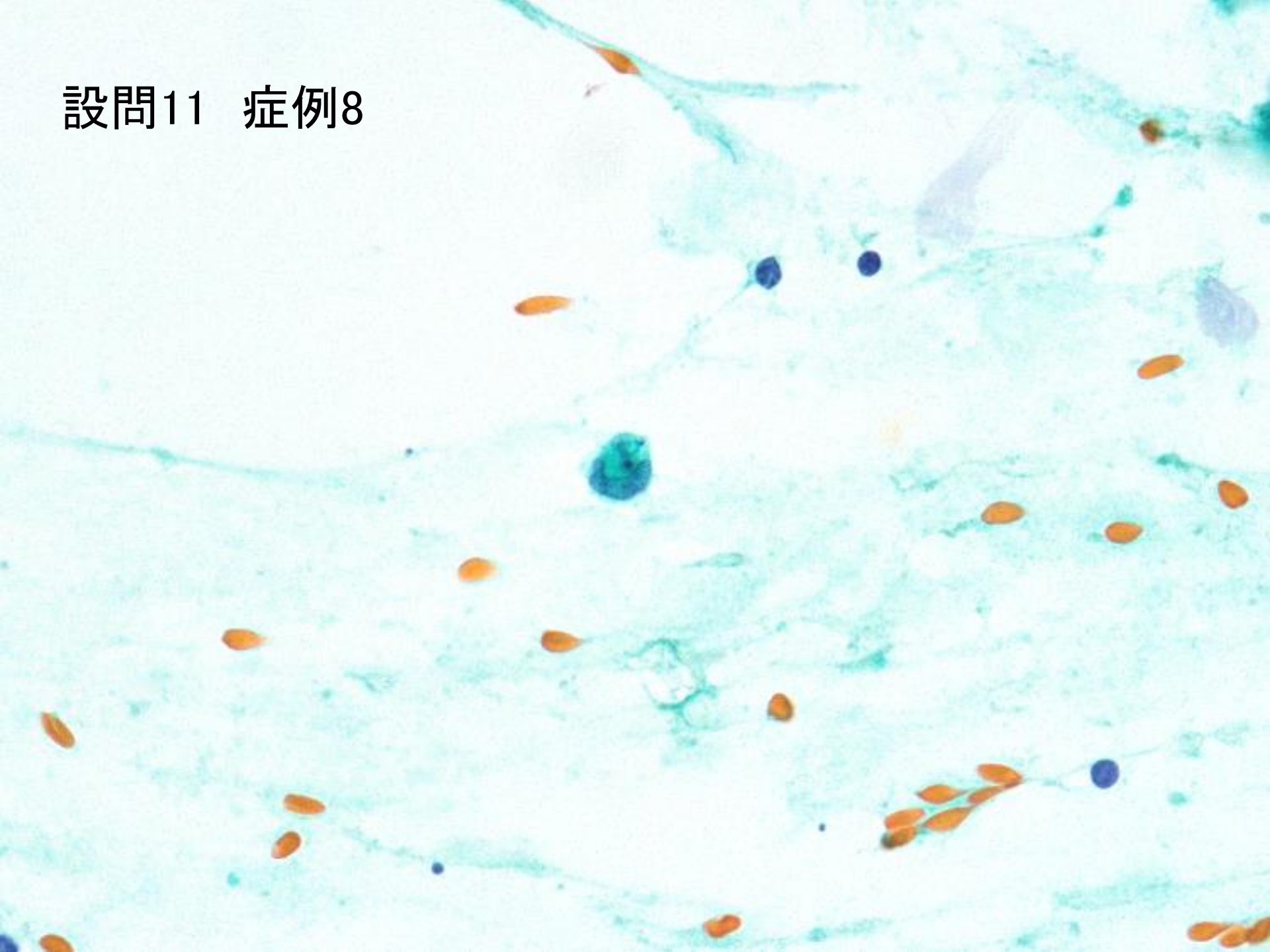

設問11 症例8



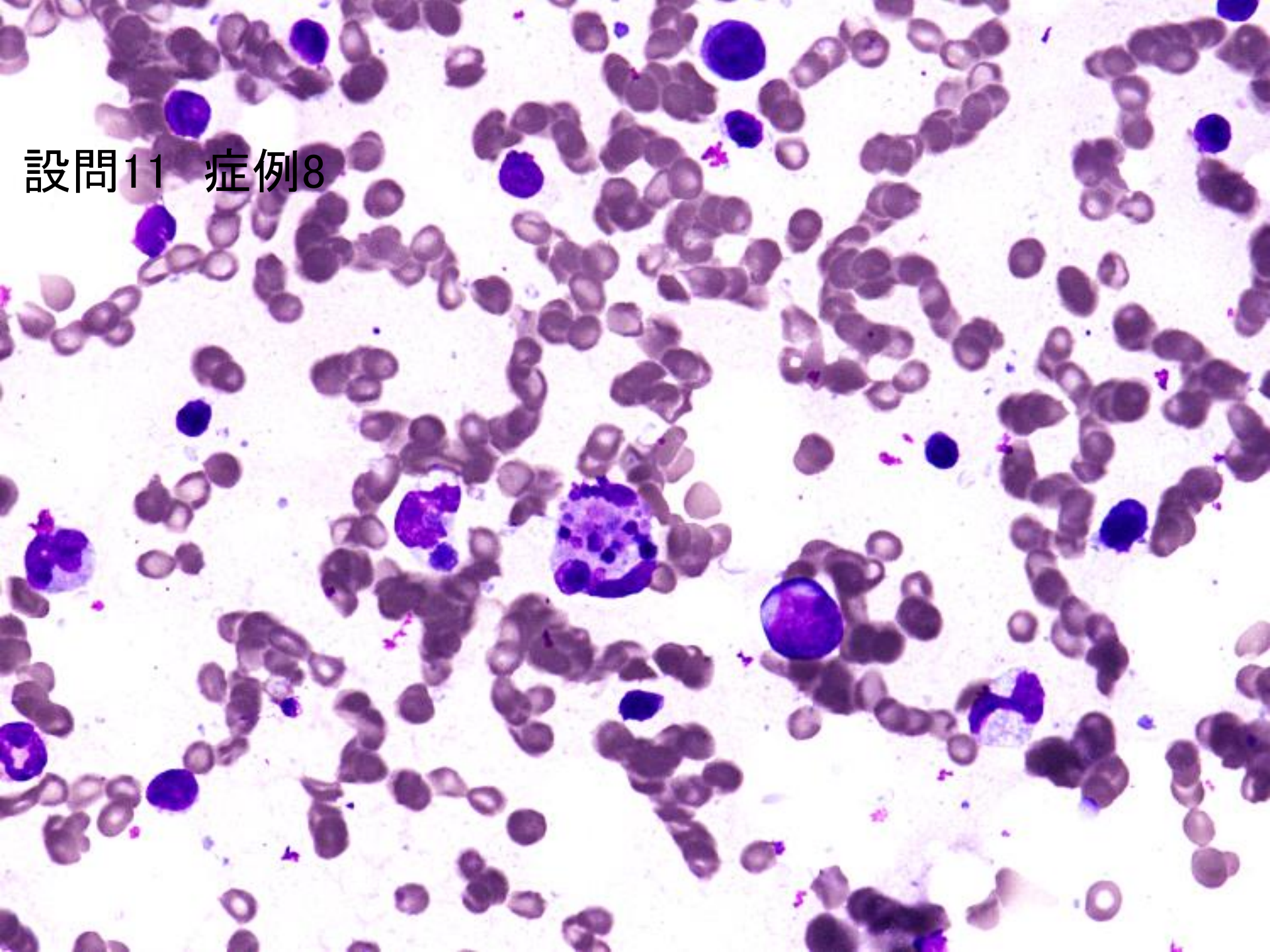

設問11 症例8



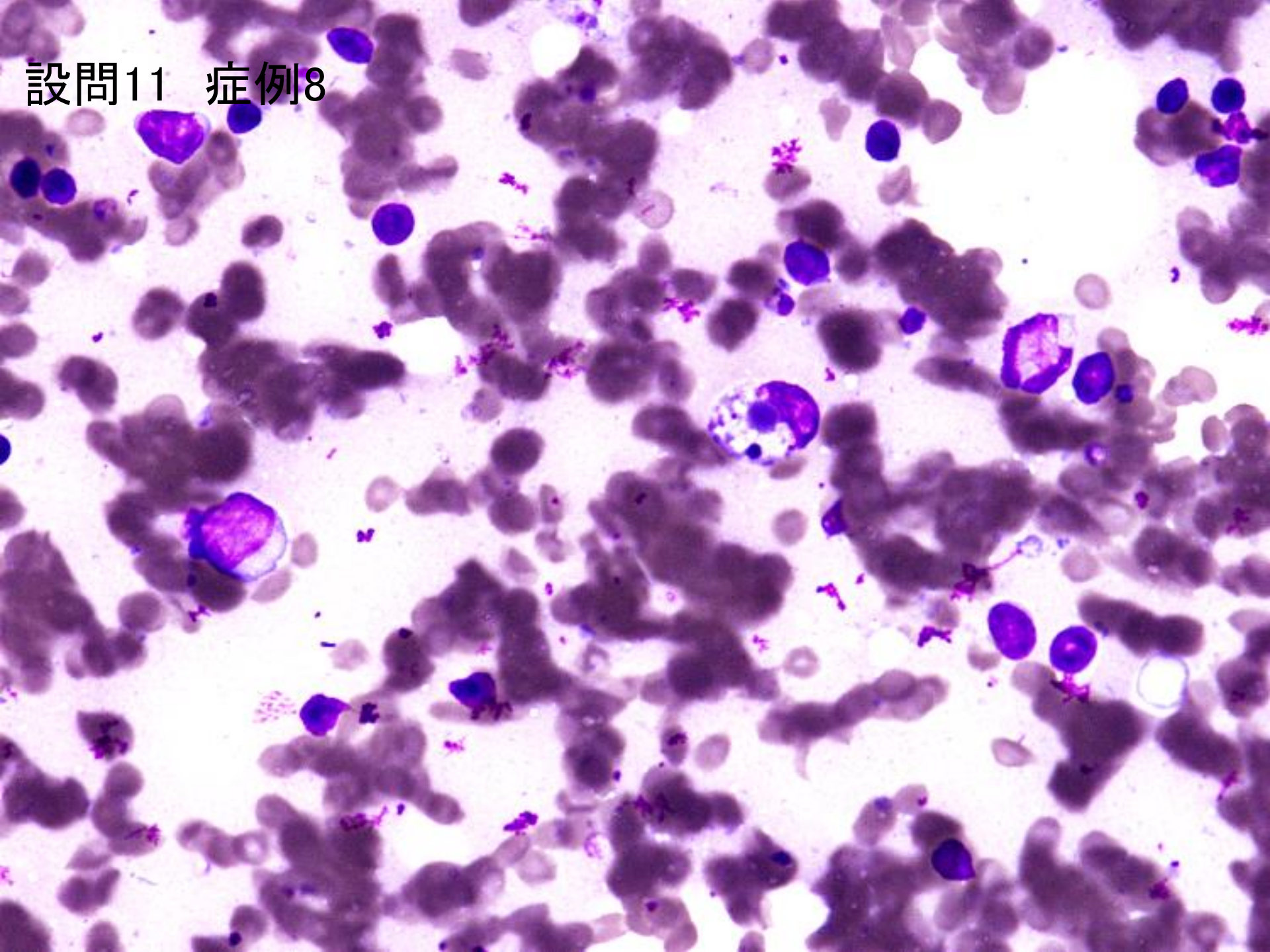

設問11 症例8



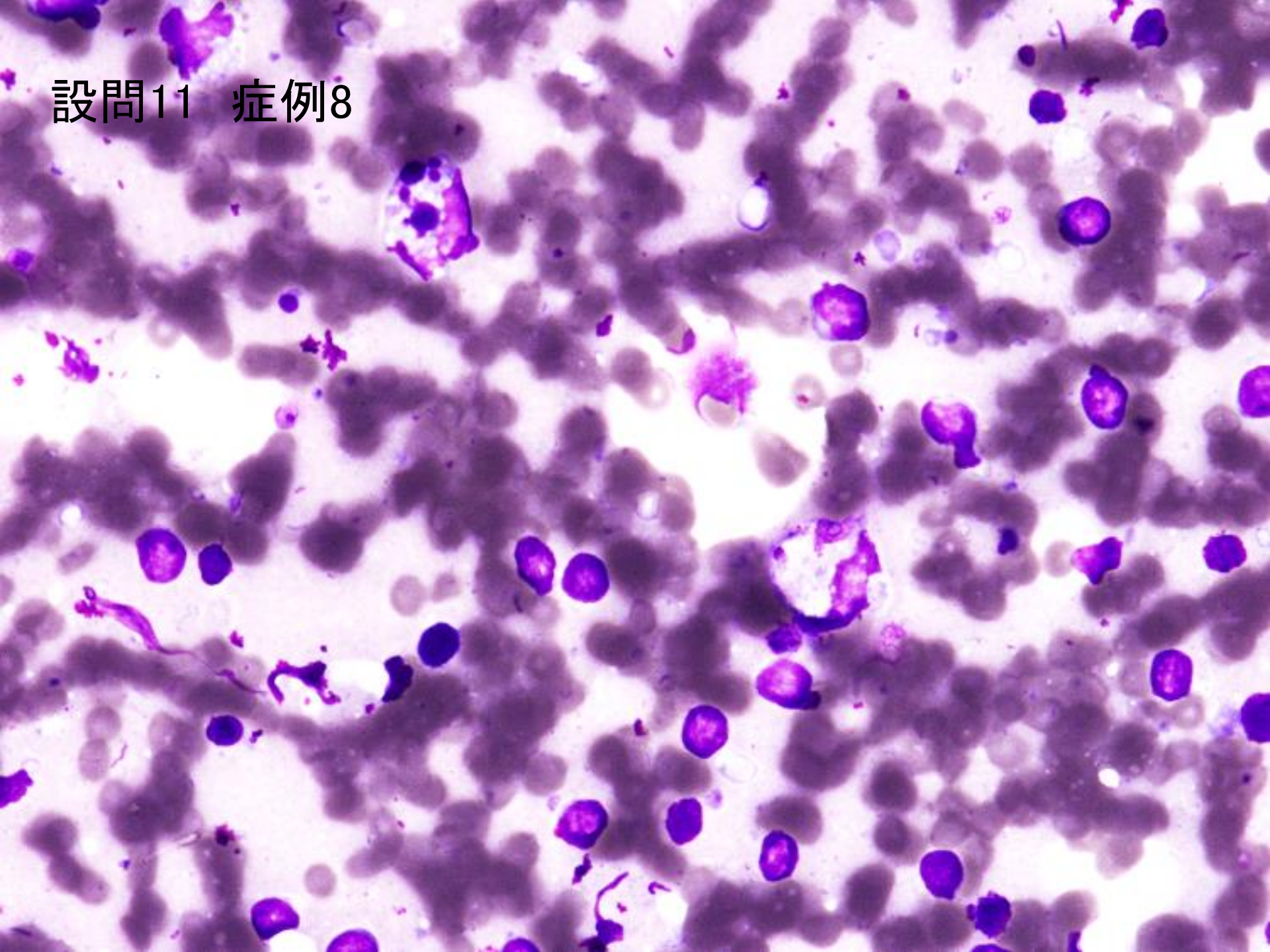

設問12 症例9

症例9の推定診断として正しいものを選んでください。
症例70歳代男性 自然尿LBC標本
パパンニコロウ染色

Negative for malignancy

Atypical cells

Suspicious for malignancy

Malignant LGUC

Malignant HGUC

Small cell carcinoma

設問12 症例9



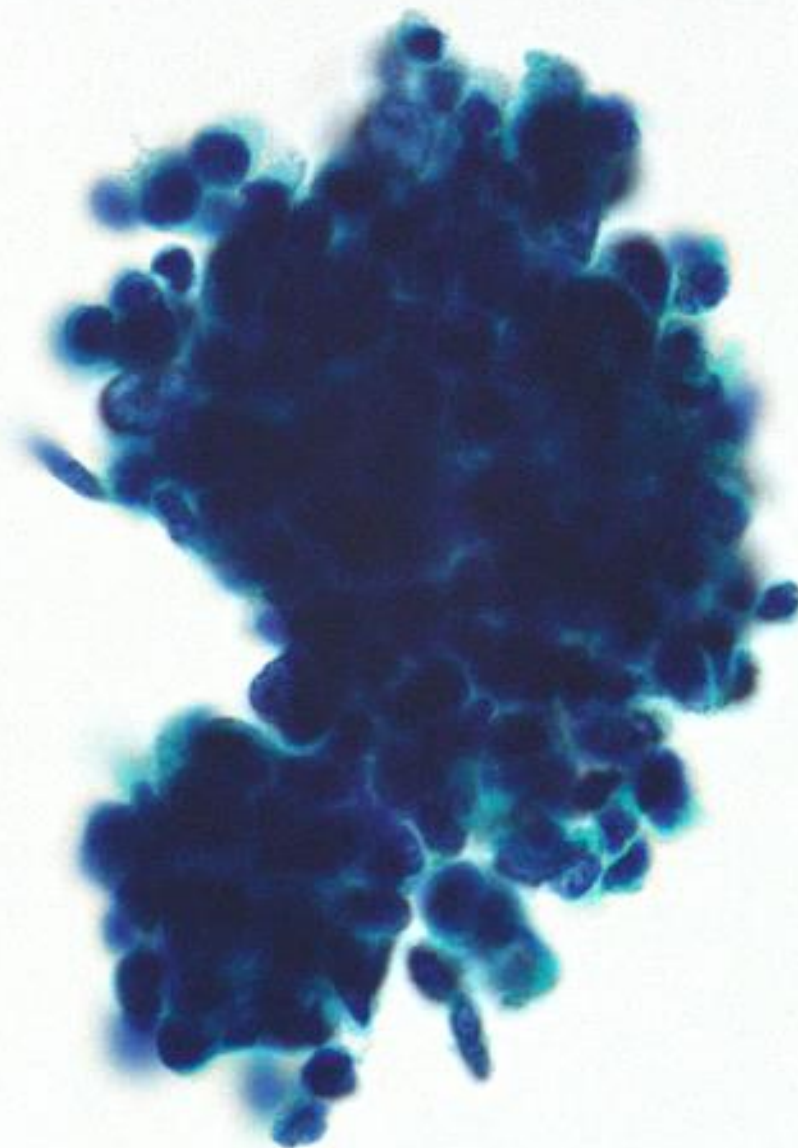

50 μm

設問12 症例9



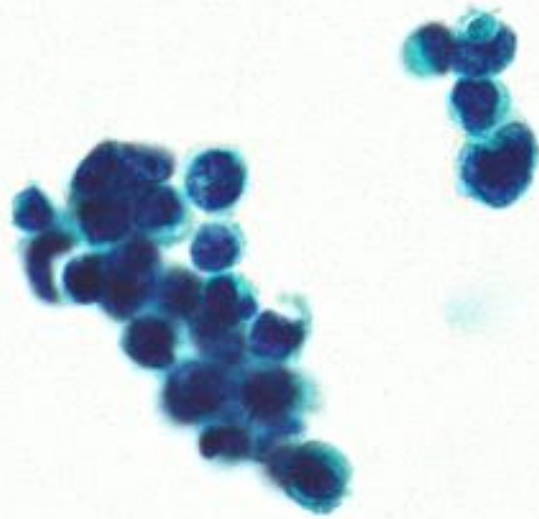

50 μ m

設問12 症例9



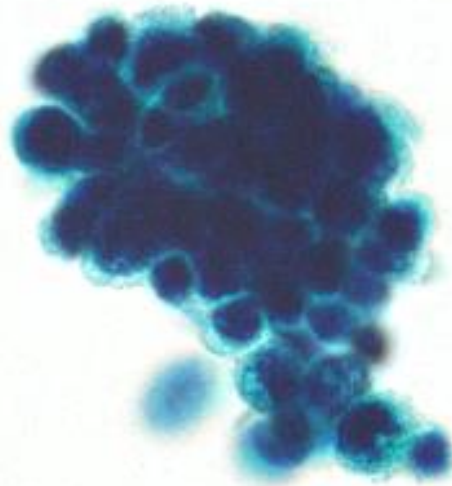

50 μm

設問12 症例9



50 μ m

設問13 症例10

症例10の推定診断として正しいものを選んでください。

症例70歳代男性 膵尾部腫瘍EUS-FNA標本
パパニコロウ染色

No malignant cells

Invasive ductal carcinoma

p-Neuroendocrine tumor (pNET)

Anaplastic carcinoma

Malignant lymphoma

設問13 症例10



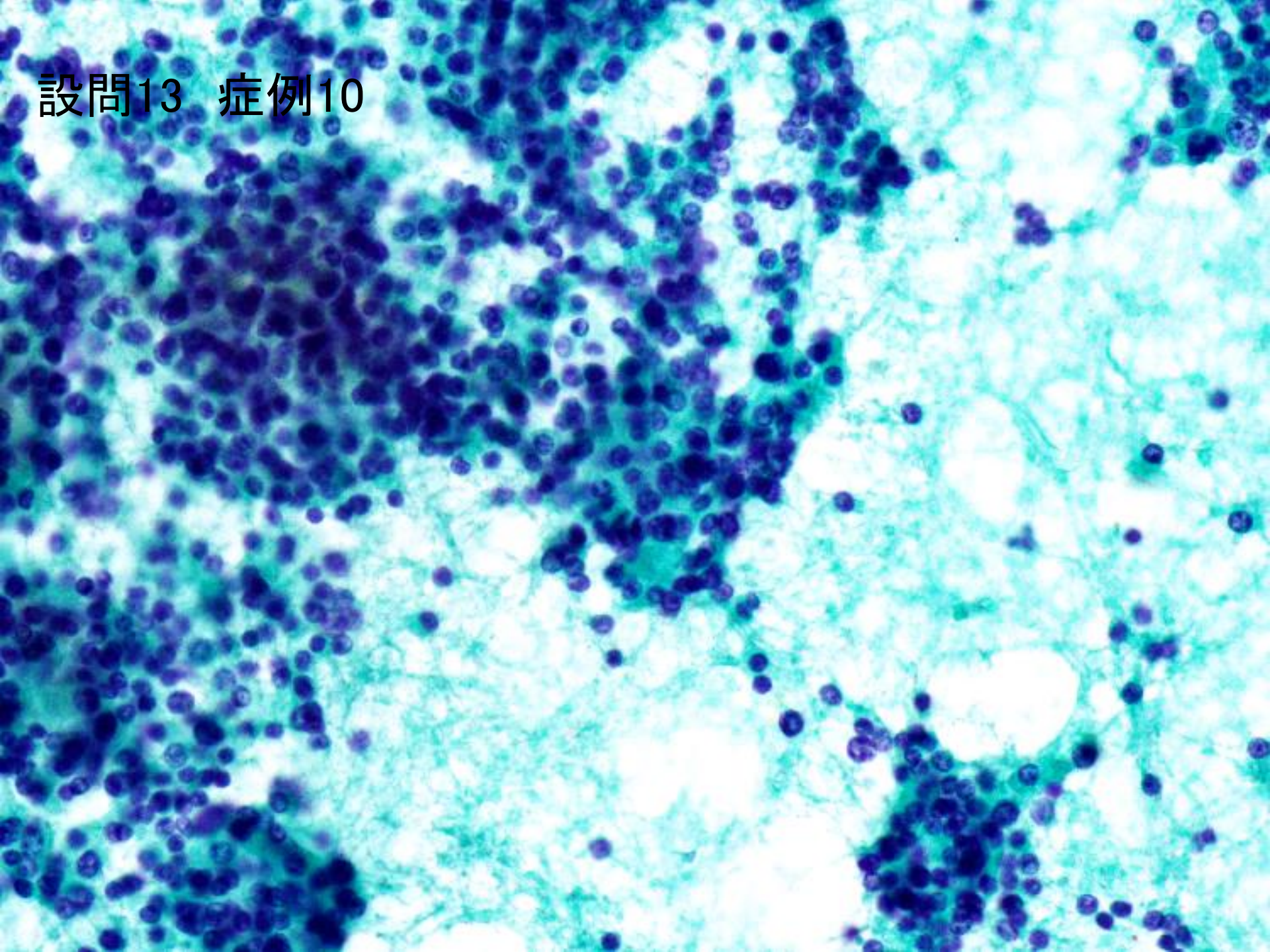

設問13 症例10



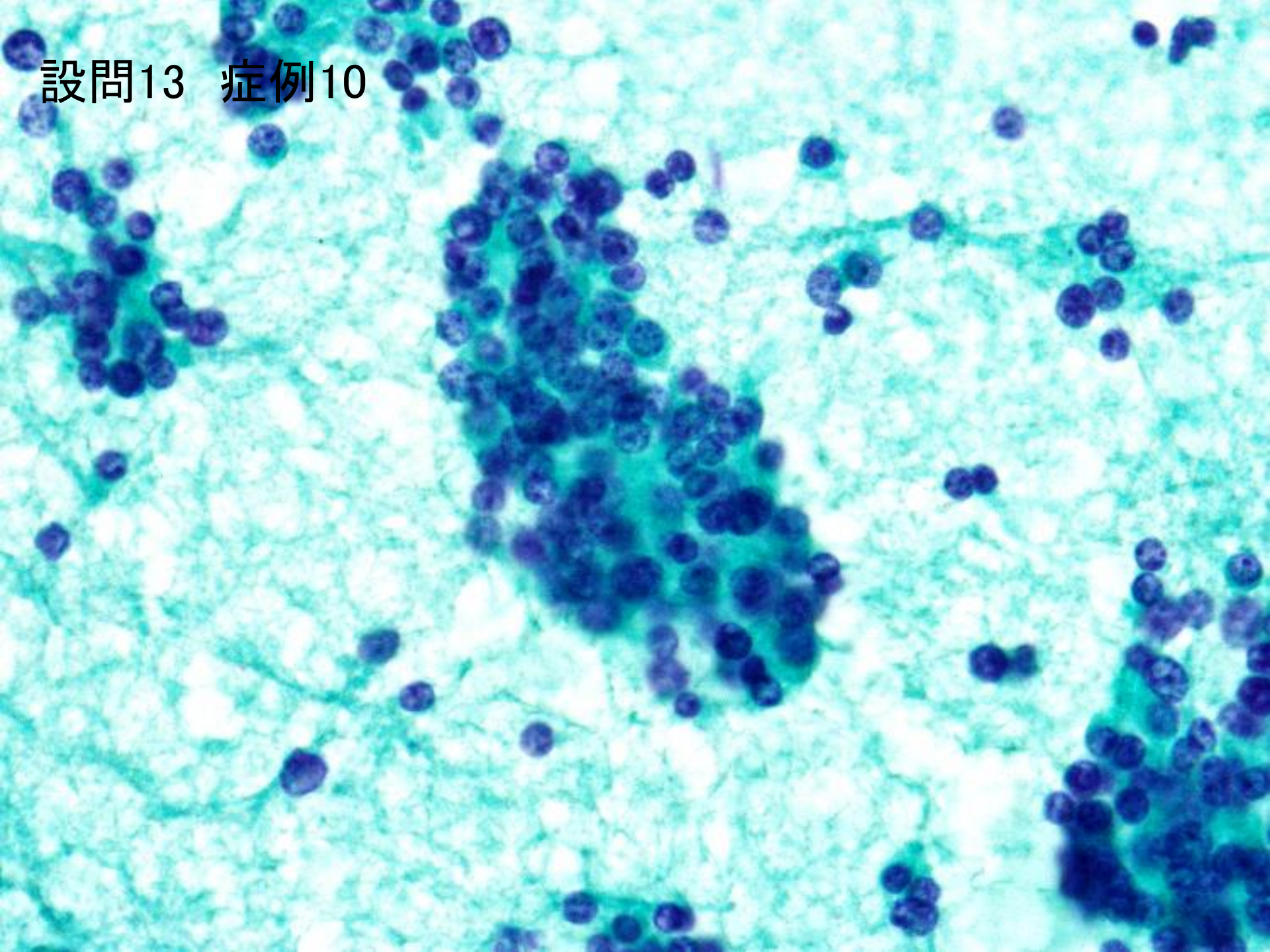

設問13 症例10



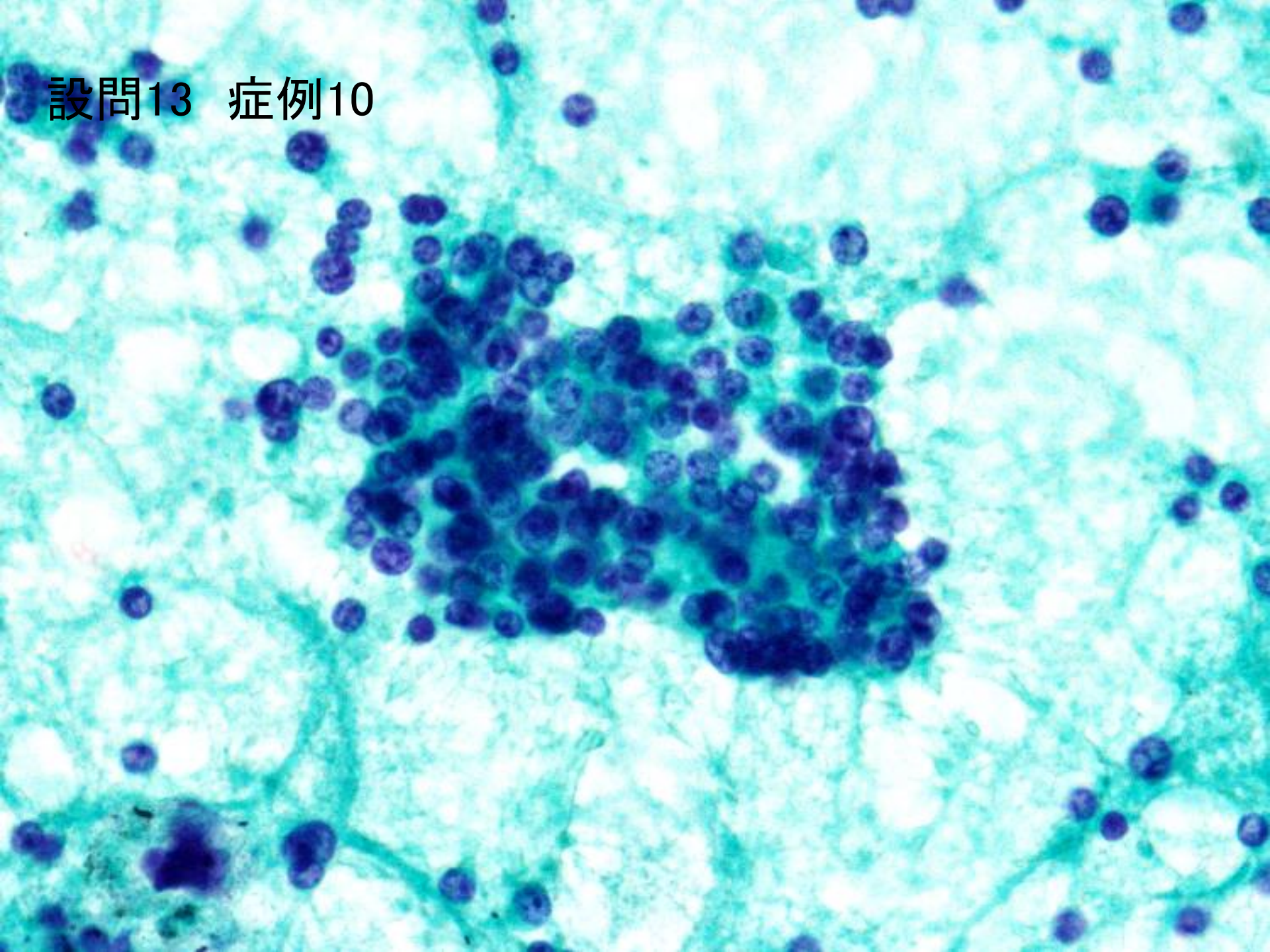

設問13 症例10



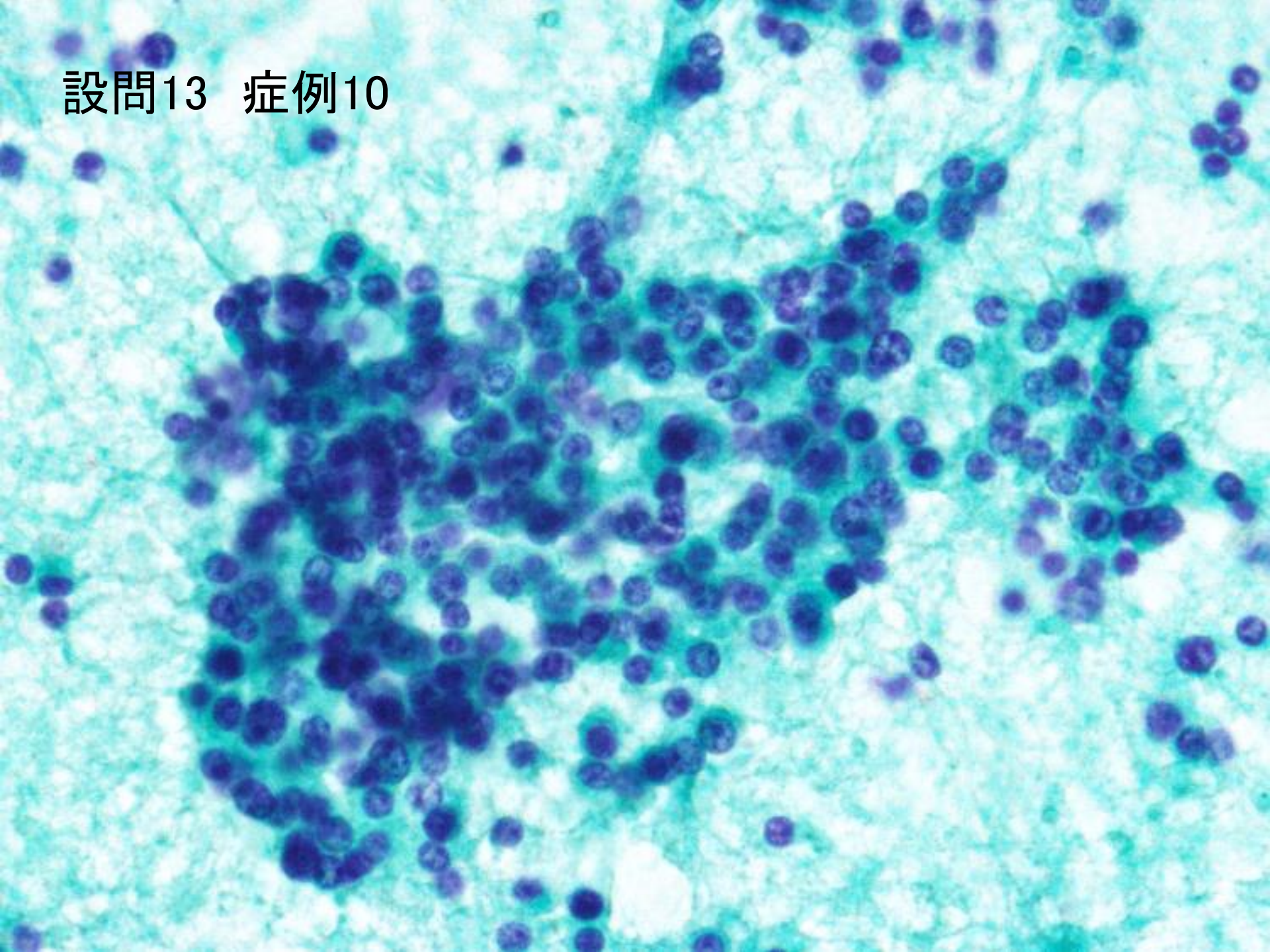

お礼

ご多忙中、アンケート調査にご協力くださり誠にありがとうございました。

WSI画像による調査では、スクリーニング作業も加わり、多大なるご負担をお掛けしたことをお詫び申し上げます。WSI画像でスクリーニング業務を行う事の適否を判断する目的でもありましたのでご理解ご容赦頂ければ幸いです。

皆様からのご回答やご意見の結果を、第**61**回日本臨床細胞学会春期大会**WEB**開催で報告致します。また、学会期間中に集計結果を公開しますので、アンケート**URL**からご確認をお願い申し上げます。

なお、施設名称や個人名の回答を設けておりませんので、これらの公表は一切ないことを合わせて申し添えます。

最後に、改めまして本調査へのご協力に感謝申し上げます。今回の調査結果がデジタルサイトロロジー発展の一助となることを願っています。

今後共ご指導よろしくお願い申し上げます。

広島大学病院病理診断科

石田克成 拝

ishidak@hiroshima-u.ac.jp